51 55歳の男性。上顎左側第二大臼歯の舌感不良を主訴として来院した。5年前にメタルインレー処置を受け症状なく経過していたが、1週間前から舌感が不良となり、一過性の冷水痛も生じるようになったという。初診時の口腔内写真(別冊No. 49A)とエックス線写真(別冊No. 49B)とを別に示す。

舌感不良の原因として考えられるのはどれか。

- a 摩 耗
- b 侵 蝕
- c 二次齲蝕
- d 舌側咬頭の破折
- e メタルインレーの不適合



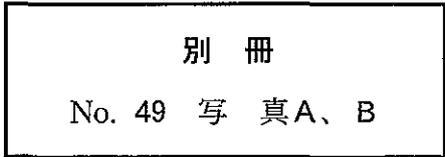

52 6歳の男児。下顎前歯部に「余分な歯が生えてきた」と来院した。 $\overline{A|A}$ に軽度の動揺がみられる。治療方針として $\overline{A|A}$ を抜歯し、経過観察することとした。初診時の口腔内写真(別冊No. 50A、B、C)とエックス線写真(別冊No. 50D)とを別に示す。

治療方針の根拠はどれか。2つ選べ。

- a 発育空隙が認められる。
- b 霊長空隙が認められる。
- c 上下歯列正中線が一致している。
- d 犬歯間幅径の増大が見込める。
- e リーウェイスペースが認められる。



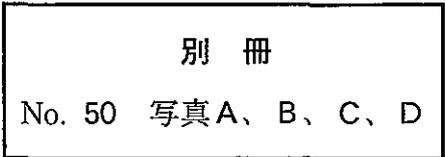

53 50歳の男性。上顎左側大白歯部の咬合時の違和感を主訴として来院した。初診時のエックス線写真(別冊No. 51)を別に示す。

疑われるのはどれか。

- a 歯根嚢胞
- b 原始性嚢胞
- c 粘液貯留嚢胞
- d 脈瘤性骨嚢胞
- e 術後性上顎嚢胞

