

表 6 入院時検査成績

末梢血一般		肝炎ウイルスマーカー	
WBC	7300 / μ l	HBs 抗原	(-)
Neutro	40.0 %	HBs 抗体	(-)
Lymph	48.7 %	HBc 抗体	(-)
Mono	5.2 %	IgM-HA 抗体	(-)
Eosino	5.8 %	HCV 抗体	(-)
Baso	0.3 %	HCV RNA	(-)
RBC	403×10^4 / μ l	特殊検査成績	
Hb	12.5 g/dl	ANA	(-)
Ht	37.7 %	AMA	(-)
Plt	23.9×10^4 / μ l	ASMA	(-)
PT	83 %	IgG	1360 mg/dl
ESR	14 mm/hr	IgA	323 mg/dl
CRP	0.3 mg/dl	IgM	92 mg/dl
生化学的検査		TSH	0.853 μ IU/ml
T.Bil	0.3 mg/dl	Free-T3	2.10 pg/ml
D.Bil	0.2 mg/dl	Free-T4	1.14 ng/dl
ChE	239 IU/L	Ferritin	235 ng/ml
LDH	292 IU/L	AFP	4.2 ng/ml
AST	147 IU/L	PIVKA-II	17 mAU/ml
ALT	167 IU/L	HbA1c	4.5 %
G-GTP	92 IU/L	尿検査	
ALP	286 IU/L	蛋白	(-)
T.P.	7.3 g/dl	糖	(-)
Alb	4.2 g/dl	潜血	(-)
T.Chol	230 mg/dl	便潜血反応	陰性

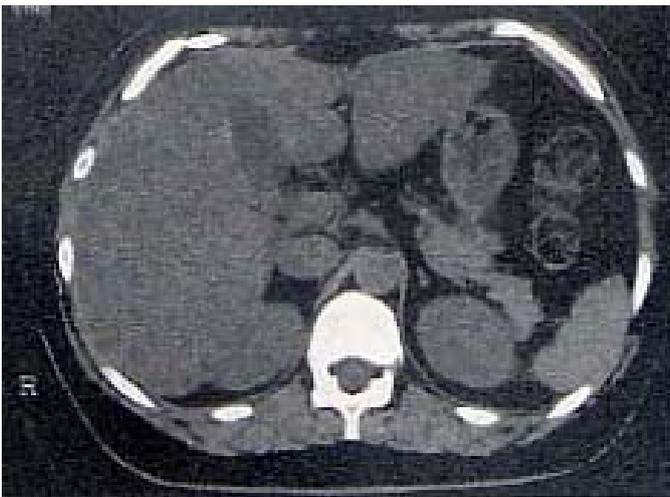

図 19 腹部CT：肝臓はびまん性に輝度が低下し、脂肪肝の所見を呈している。