

117

A

別冊

No. 1

(A 問題1)



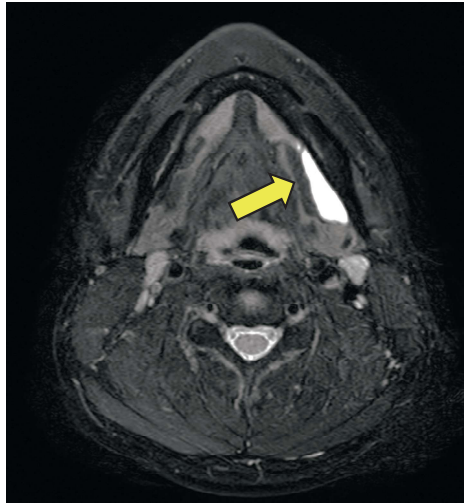

脂肪抑制 T2 強調横断像



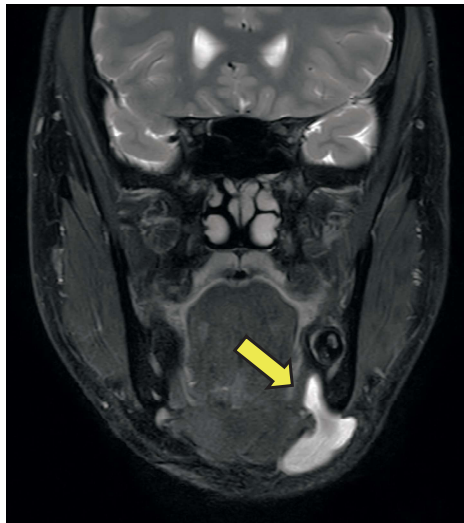

脂肪抑制 T2 強調冠状断像

No. 2

(A 問題6)

A



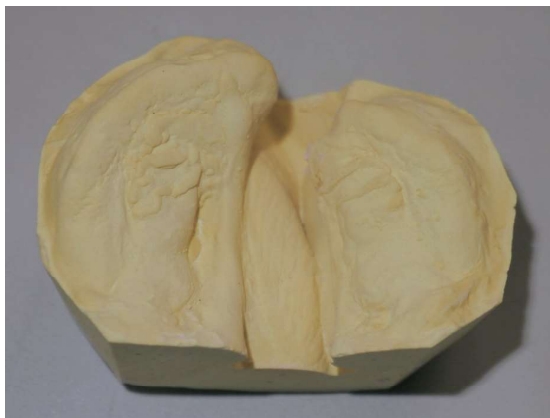

B



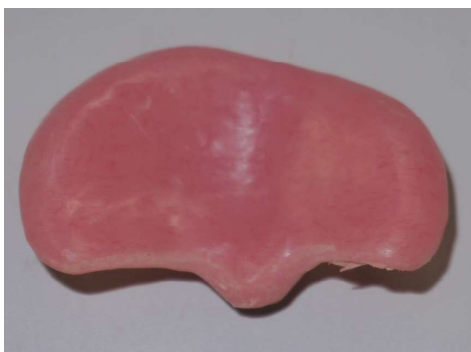

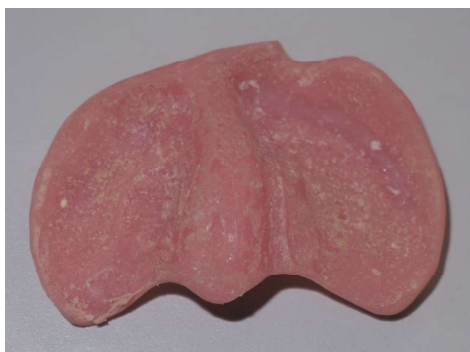

No. 3

(A 問題7)



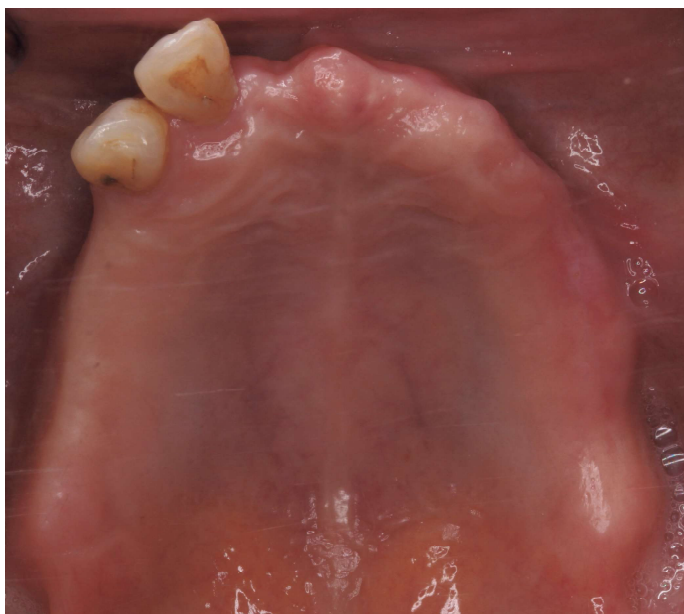

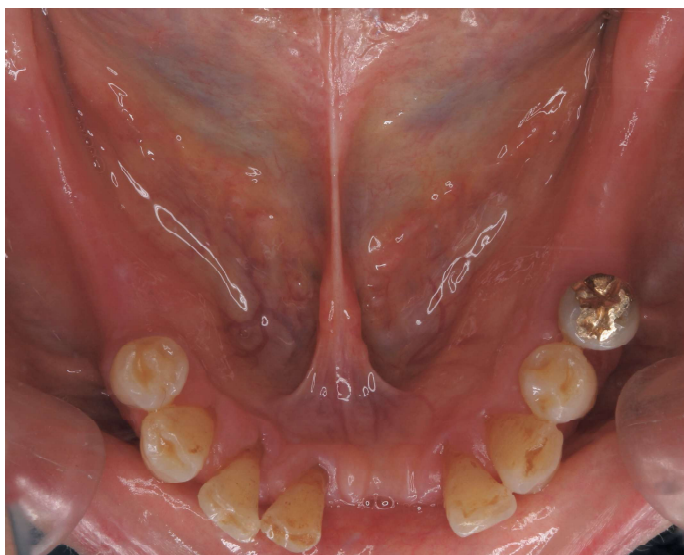

No. 4

(A 問題 17)



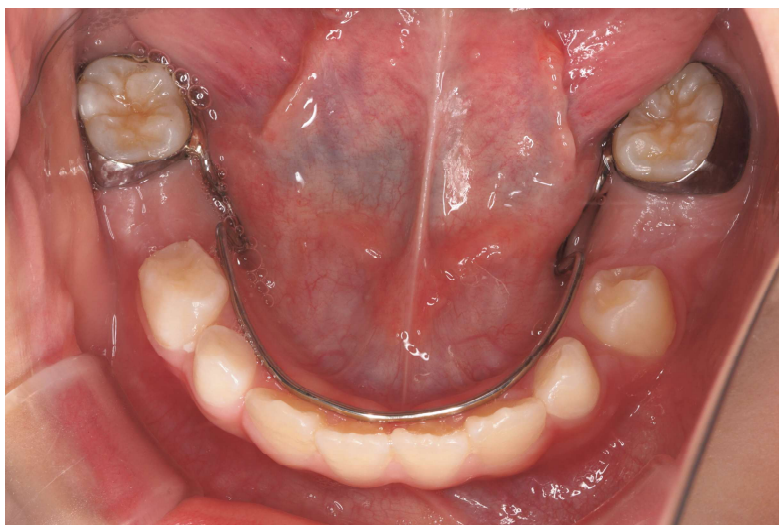

No. 5

(A 問題 24)



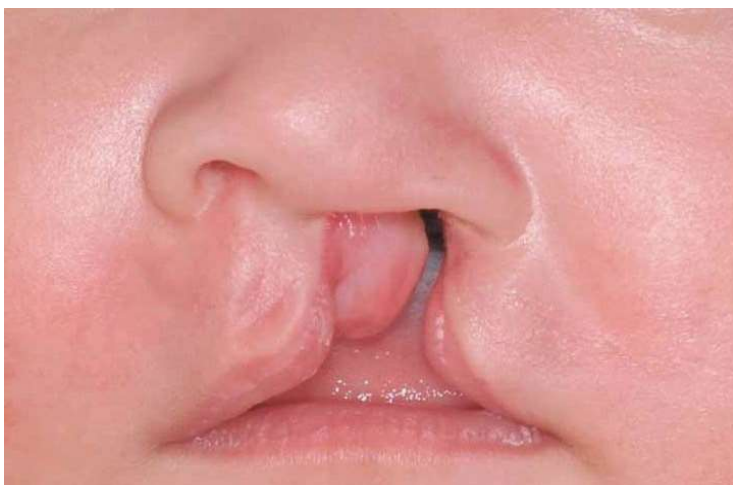

No. 6

(A 問題 25)

A



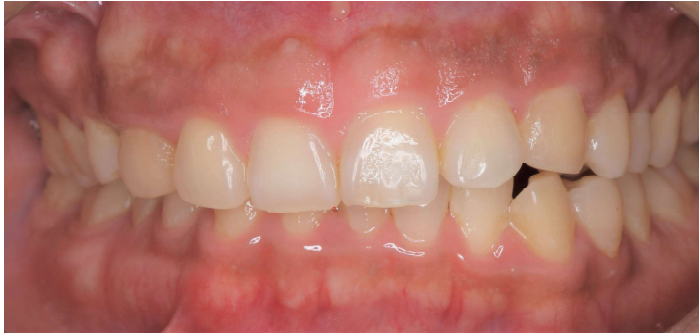

咬頭嵌合位 (正面)



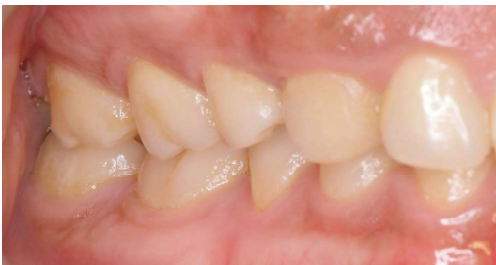

咬頭嵌合位 (右側面)



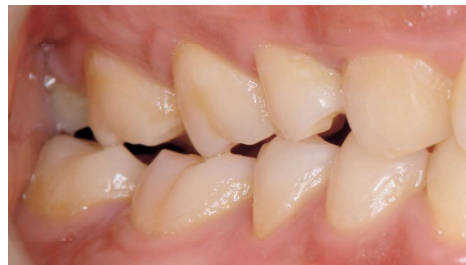

右側方滑走時 (右側面)

B



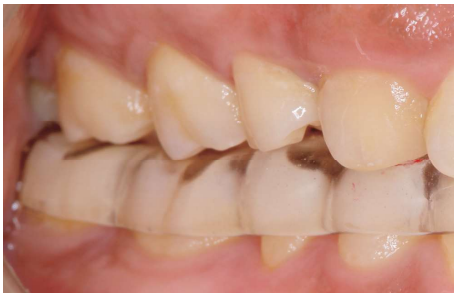

閉口時 (右側面)



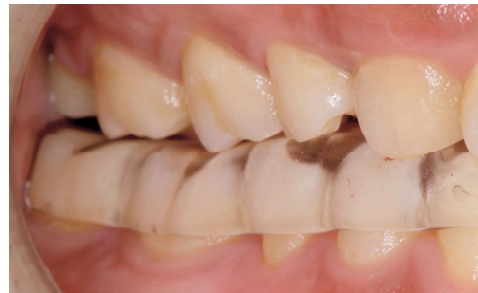

右側方滑走時 (右側面)

No. 6

(A 問題 25)

C



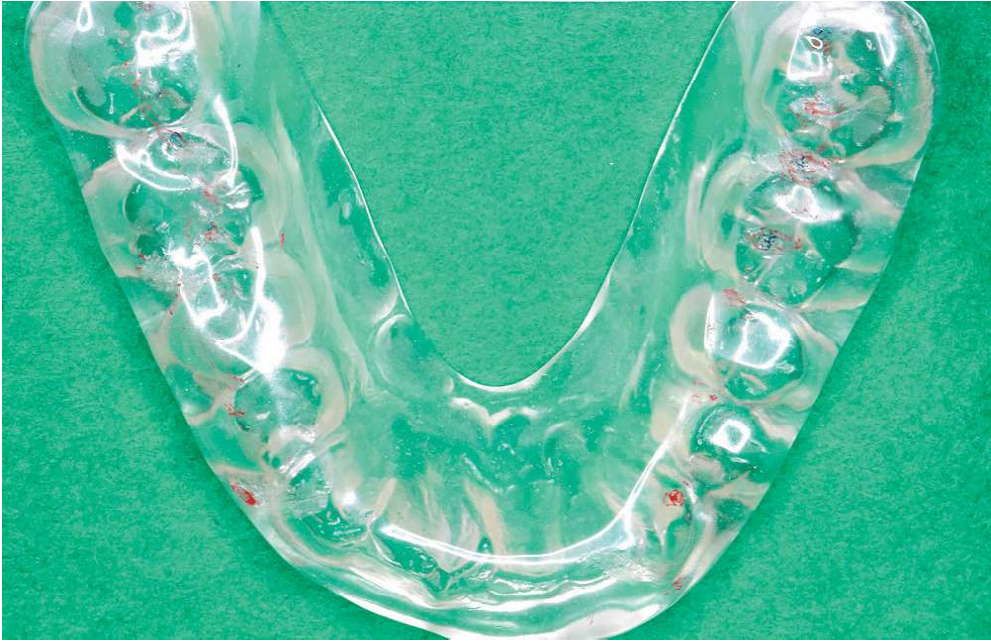

赤：側方滑走運動時 青：タッピング運動時

No. 7

(A 問題 27)

A



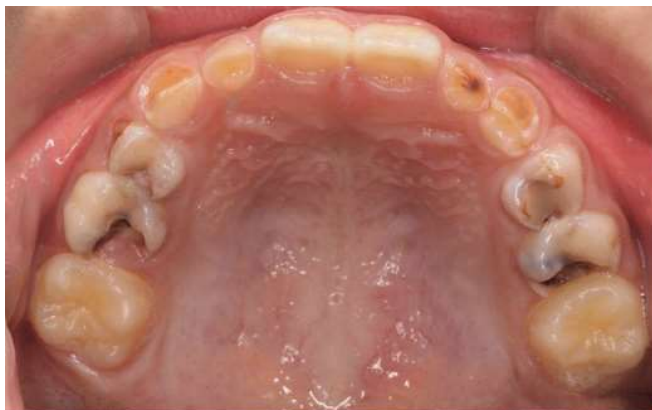

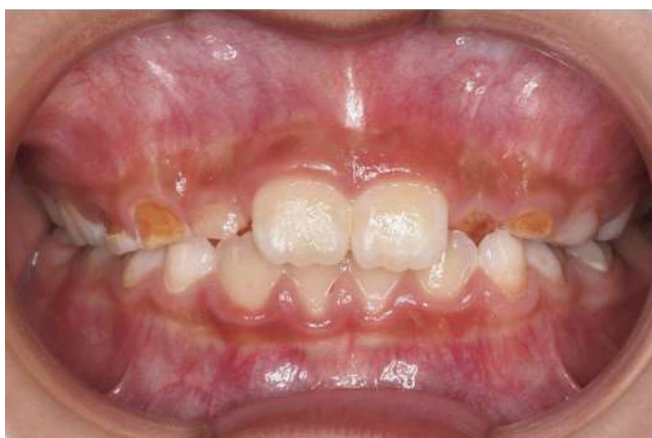

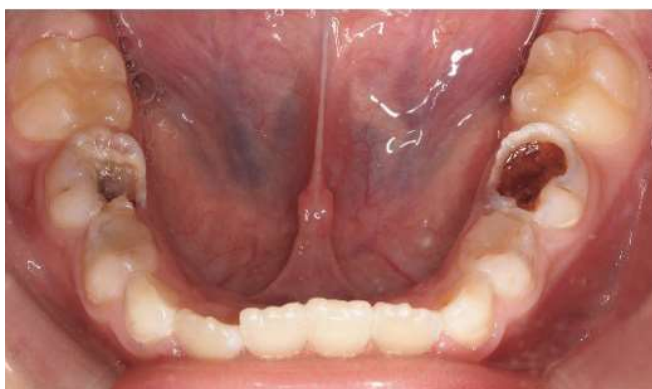

No. 7

(A 問題 27)

B



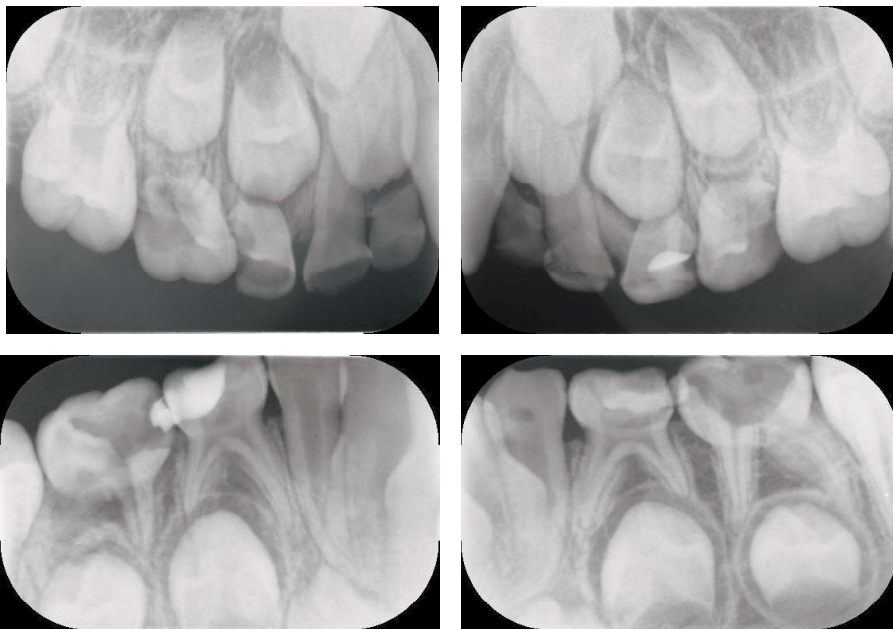

No. 8

(A 問題 30)

A



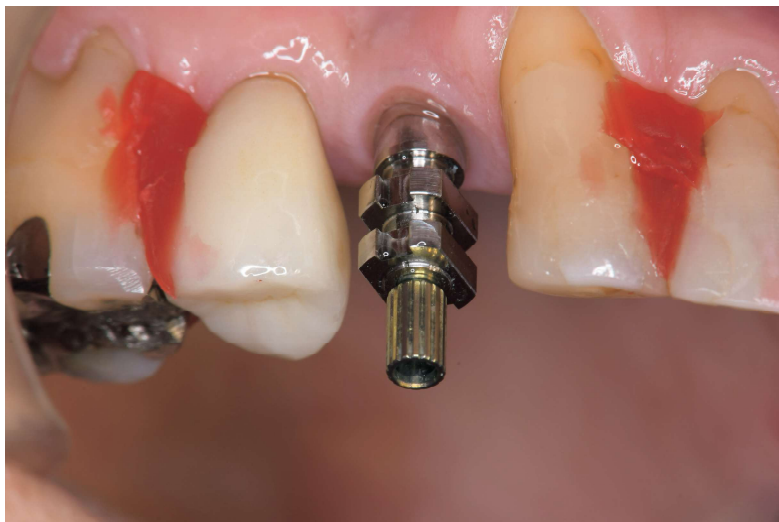

B

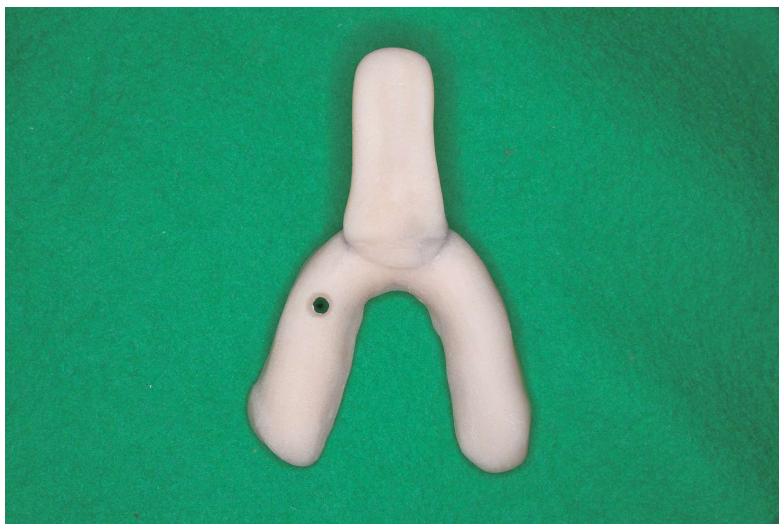

余 白

No. 9

(A 問題 31)

A

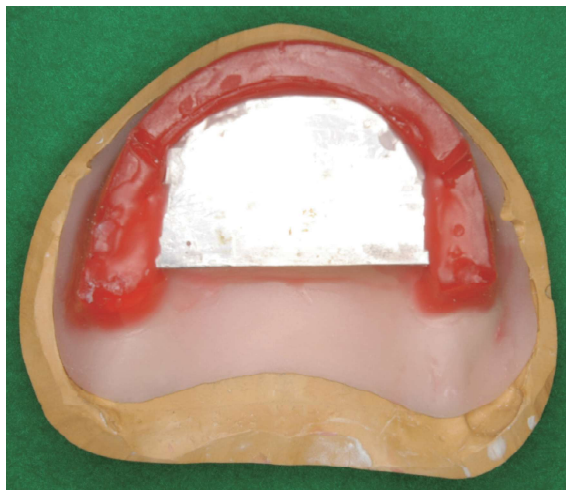

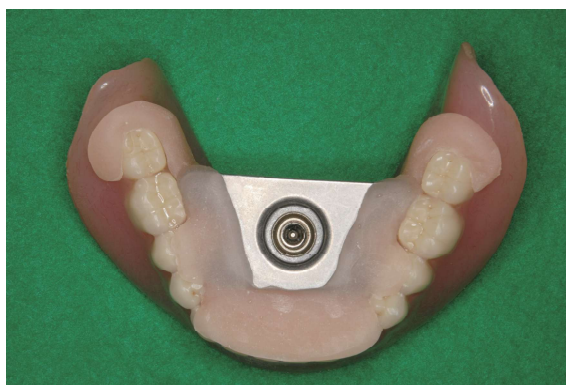

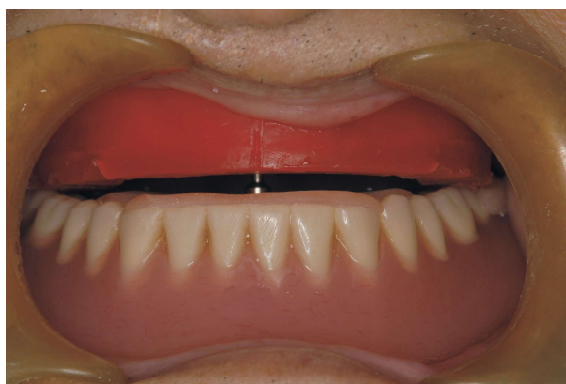

No. 9

(A 問題 31)

B

ア



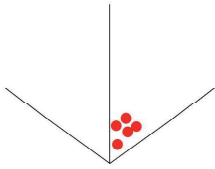

イ



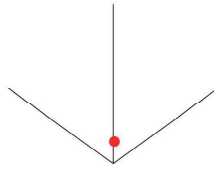

ウ



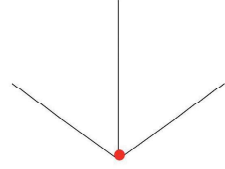

エ



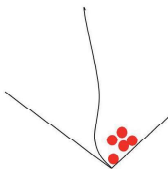

オ



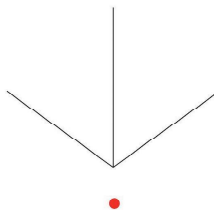

タッピングポイントとアペックスの距離は、
イが0.6 mm、オが2.0 mmである

No. 10

(A 問題 33)

A
(ミラー像)



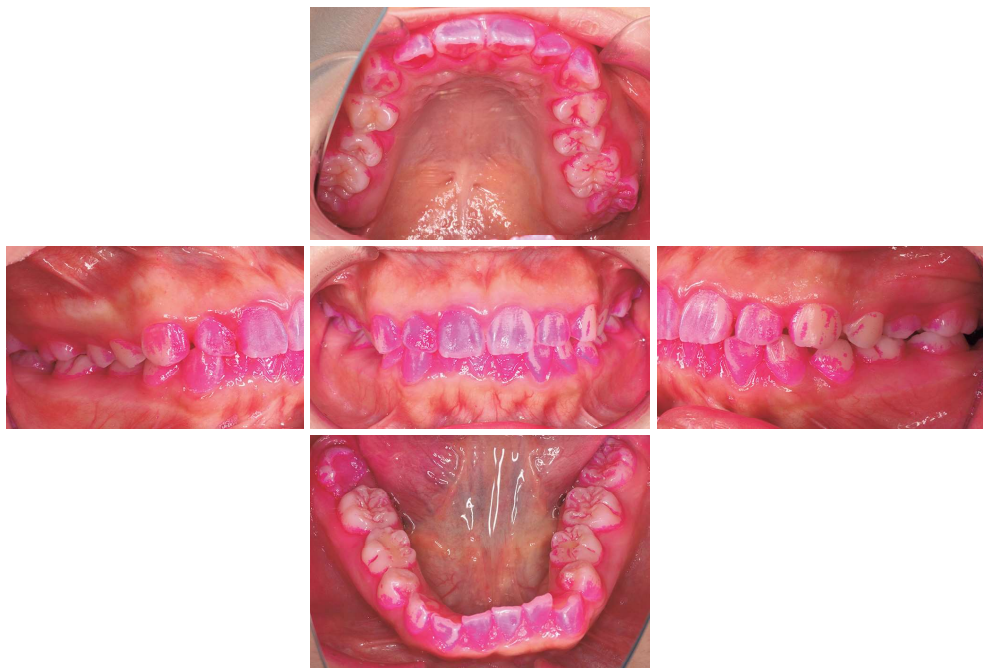

(ミラー像)

B

安全 (-)	
注意 (+)	
危険 (++)	○

唾液緩衝能





安全 (-)	
注意 (+)	
危険 (++)	○
非常危険 (+++)	

齲蝕関連細菌
活動性

C



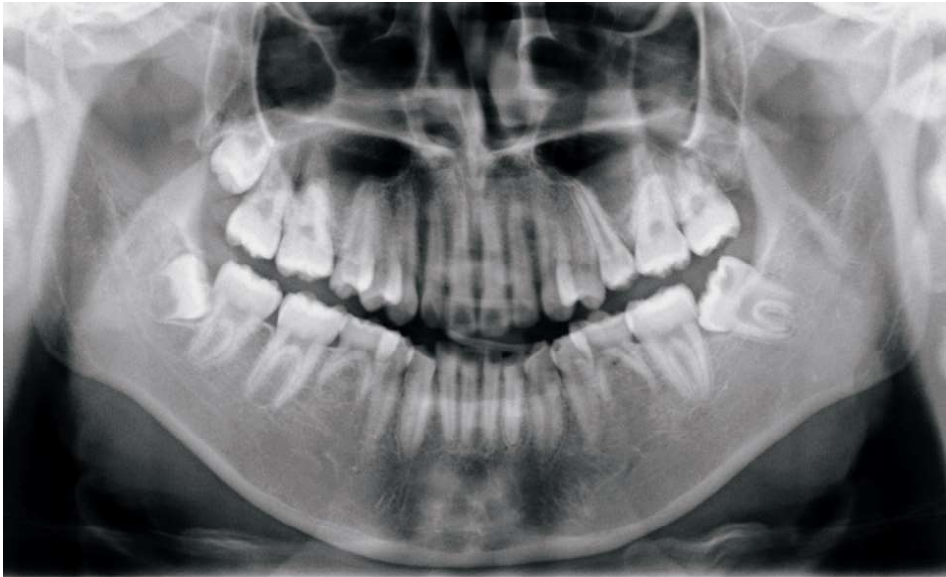

No. 11

(A 問題 35)

A

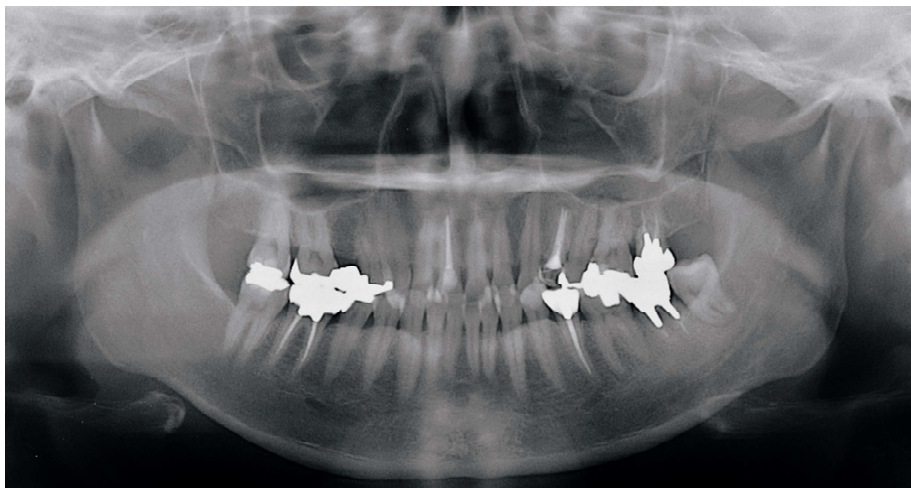

B



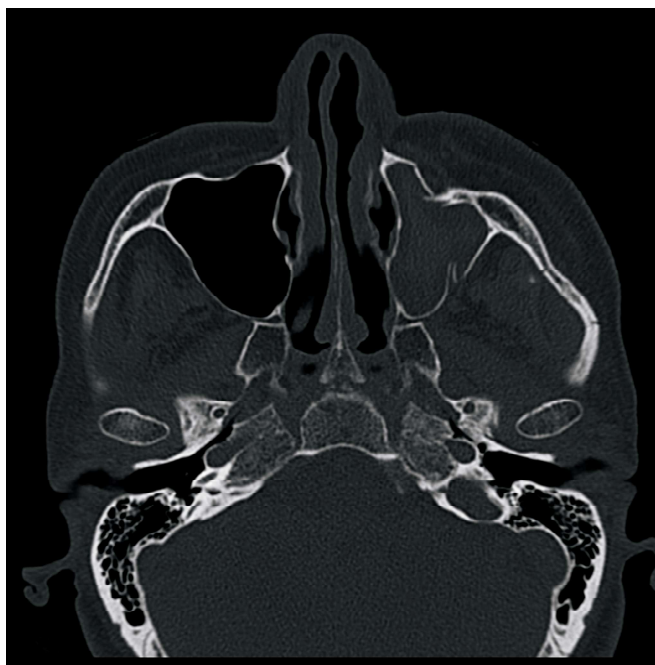

C





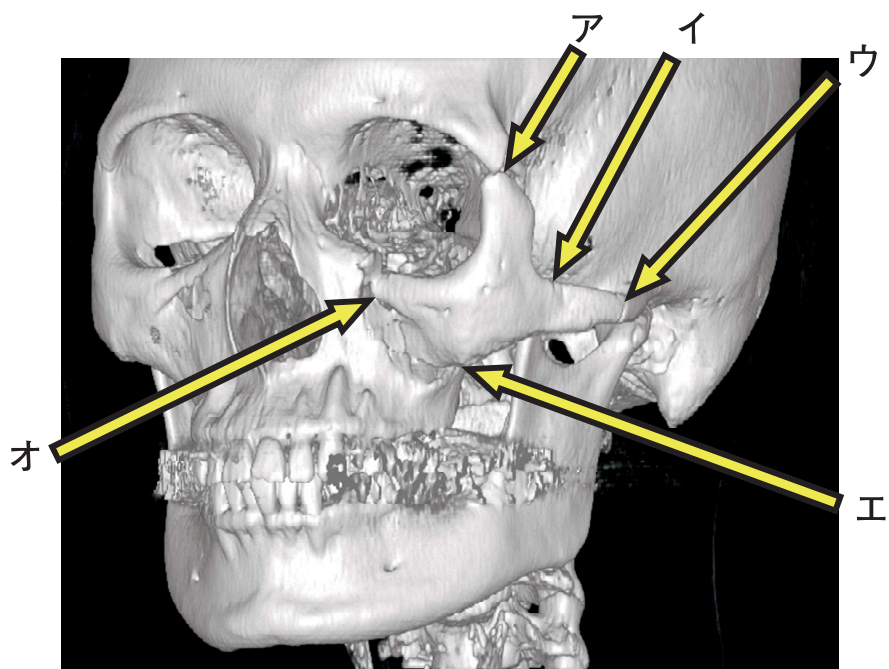

No. 13

(A 問題 38)

A



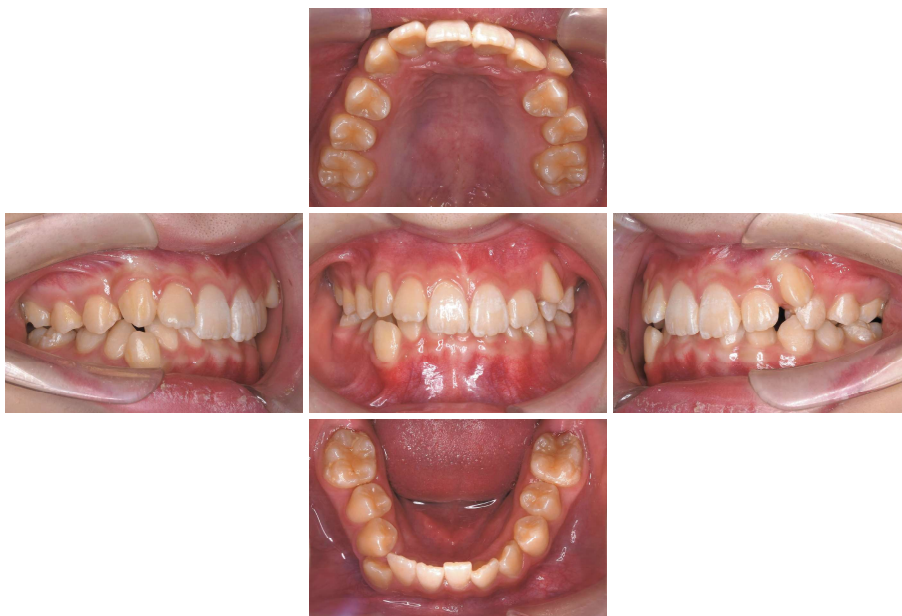

B



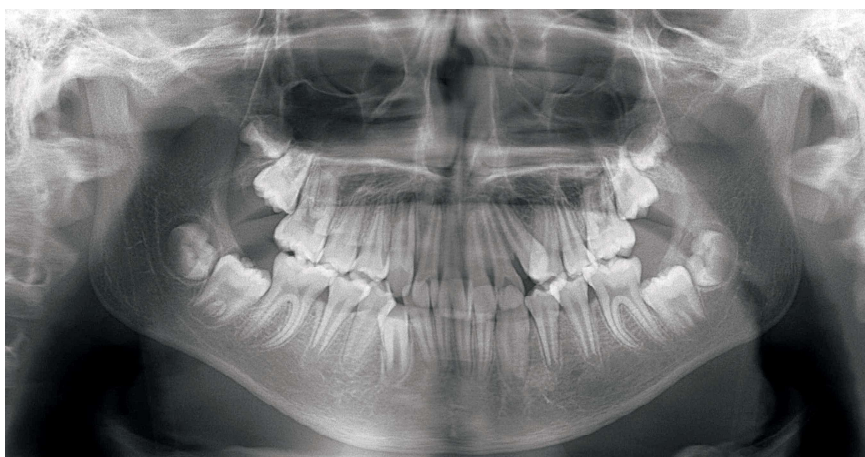

No. 14

(A 問題 41)

A



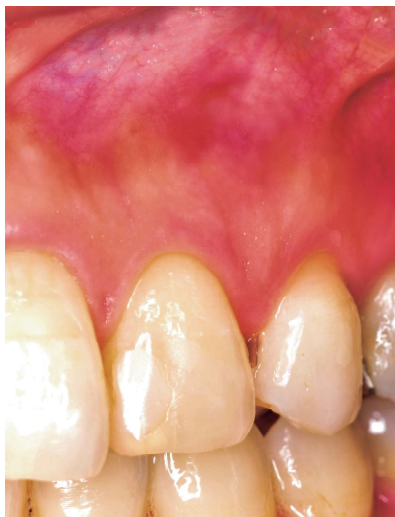

B



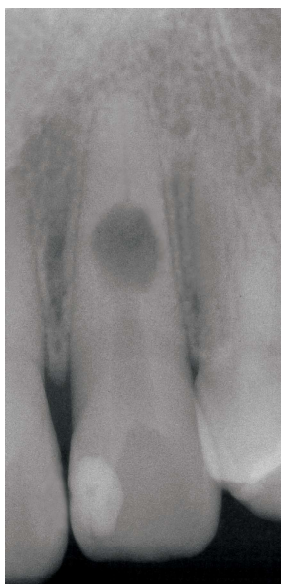

No. 15

(A 問題 42)

A



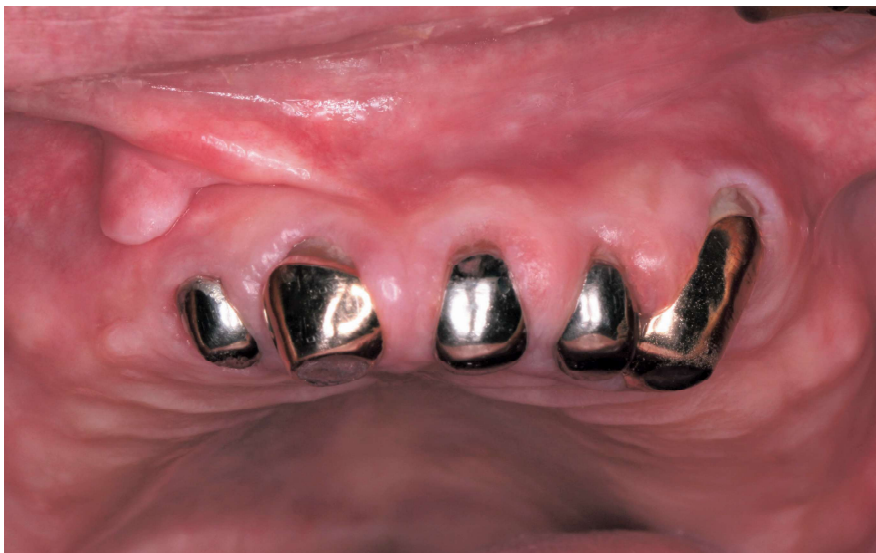

B



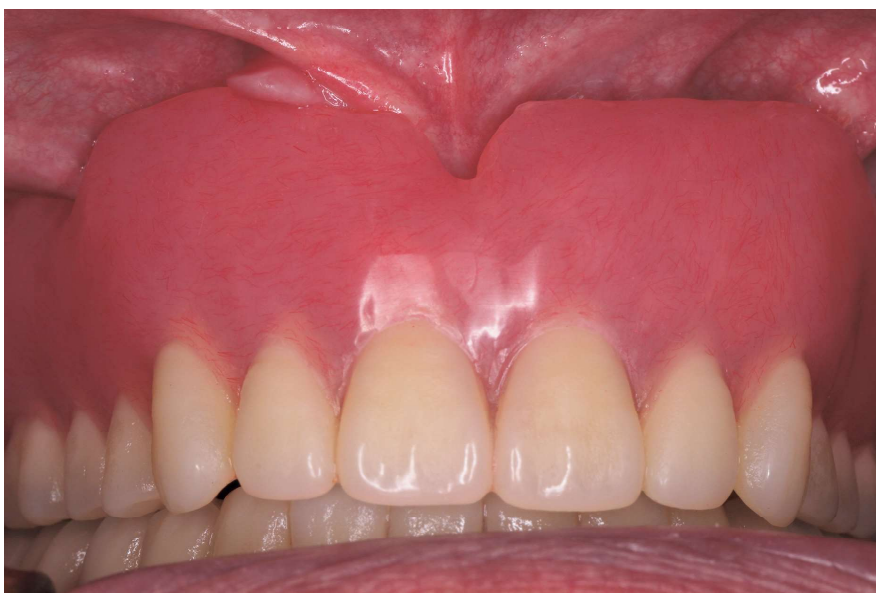

No. 16

(A 問題 44)

A



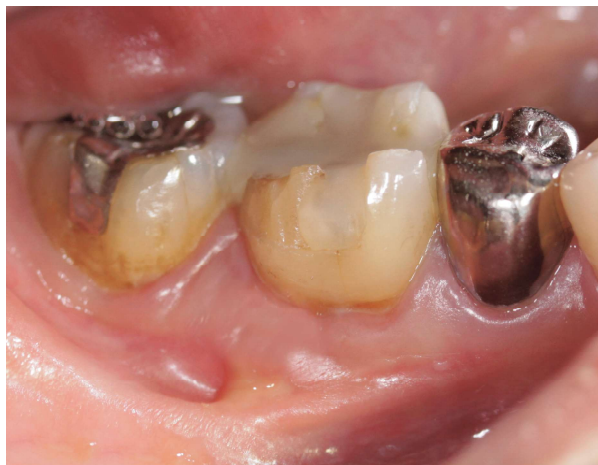

B



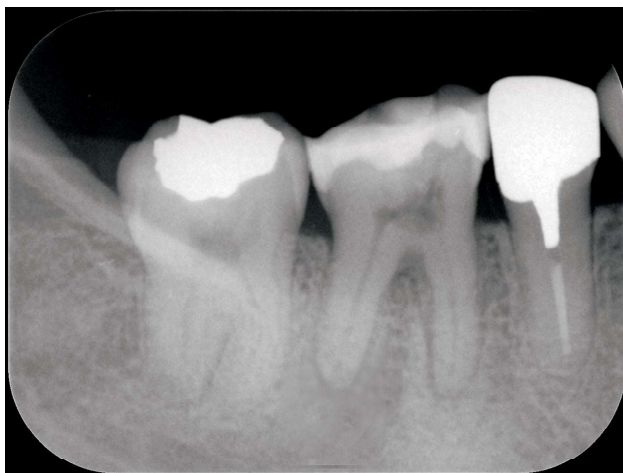

余 白

No. 17

(A 問題 47)

A



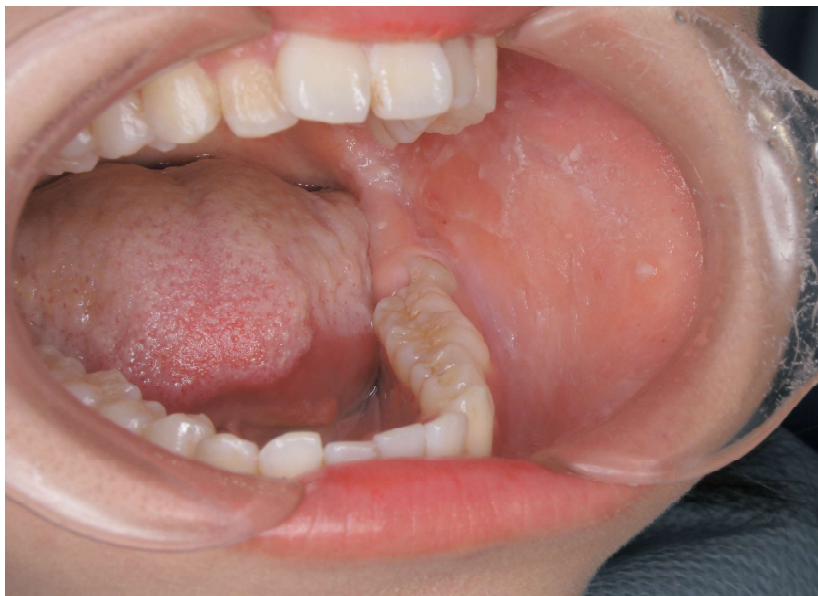

B



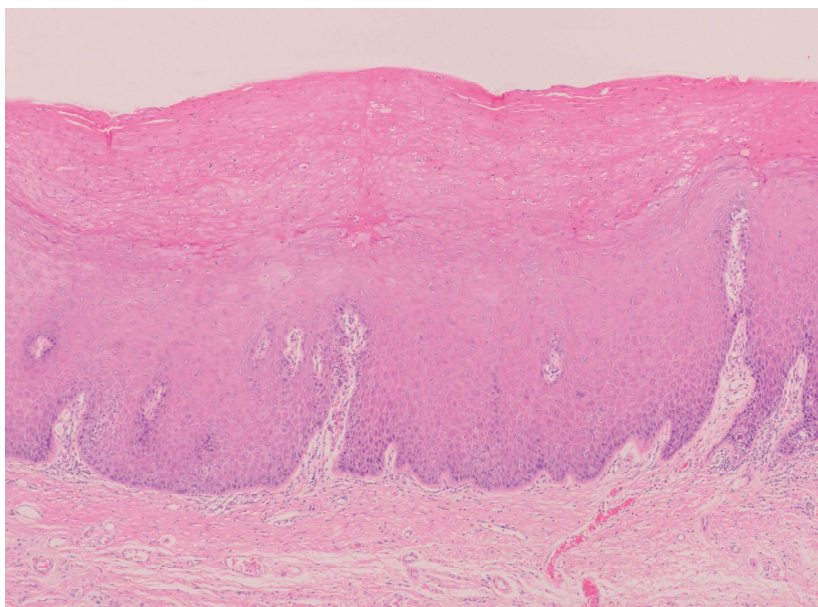

No. 17

(A 問題 47)

C



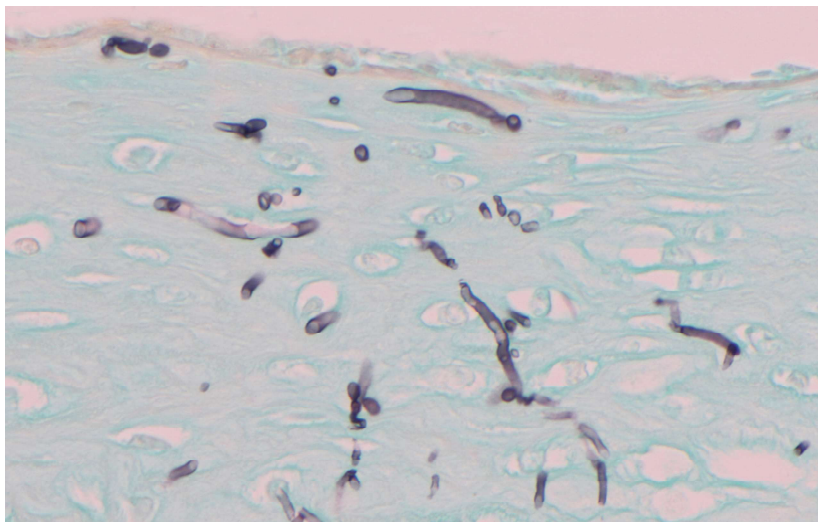

No. 18

(A 問題 49)

A



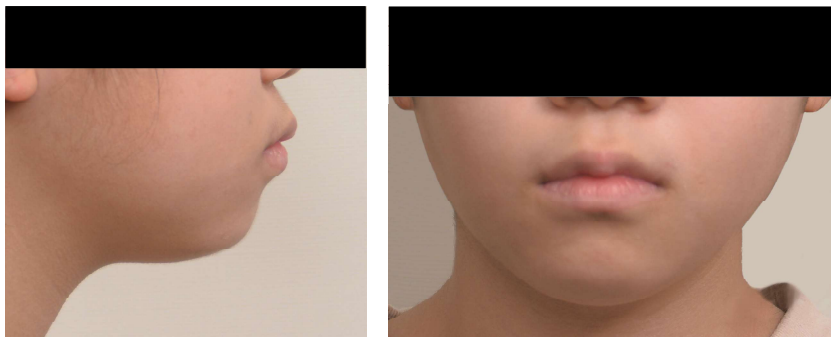

B



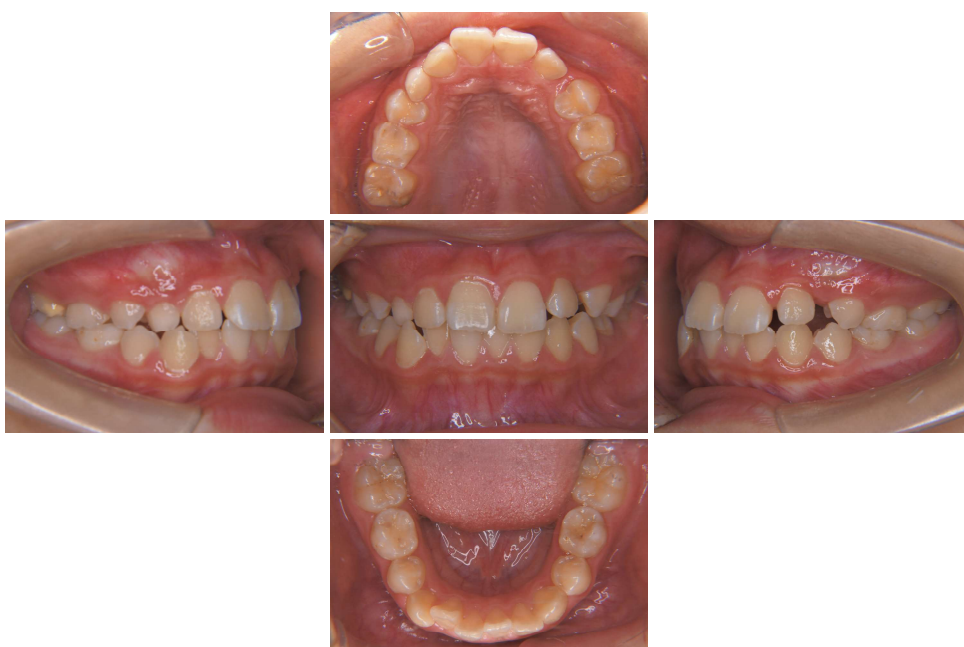

No. 18

(A 問題 49)

C



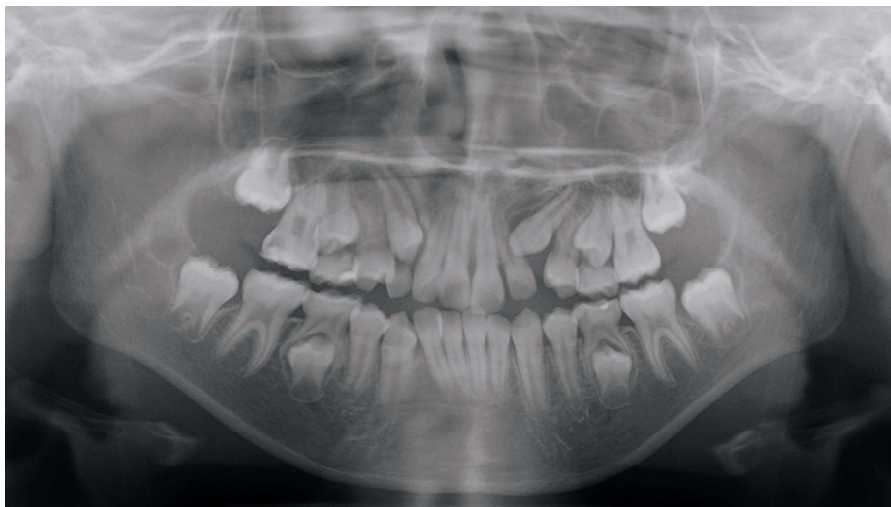

D



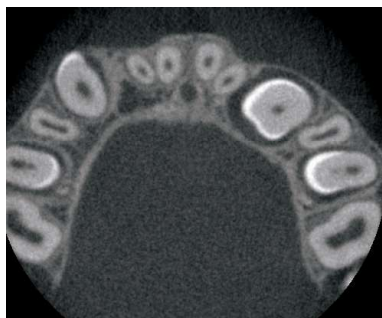

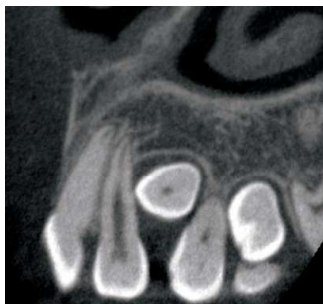

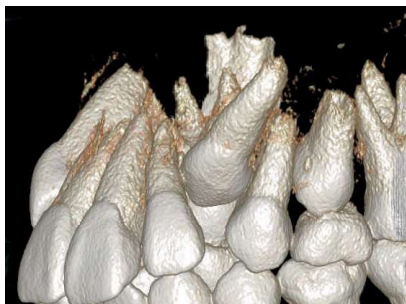

A



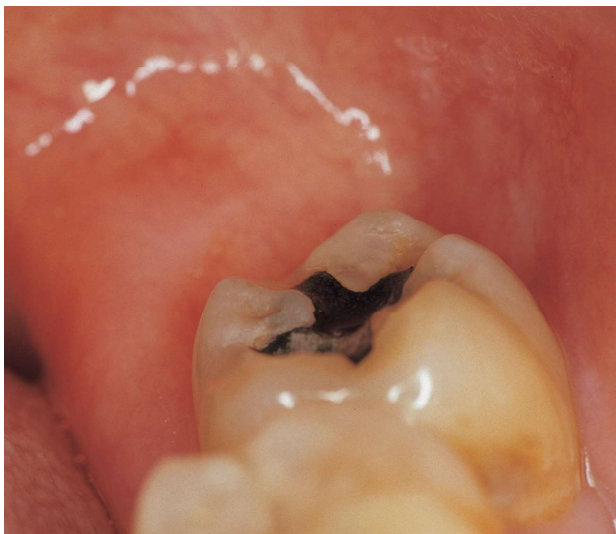

初診時



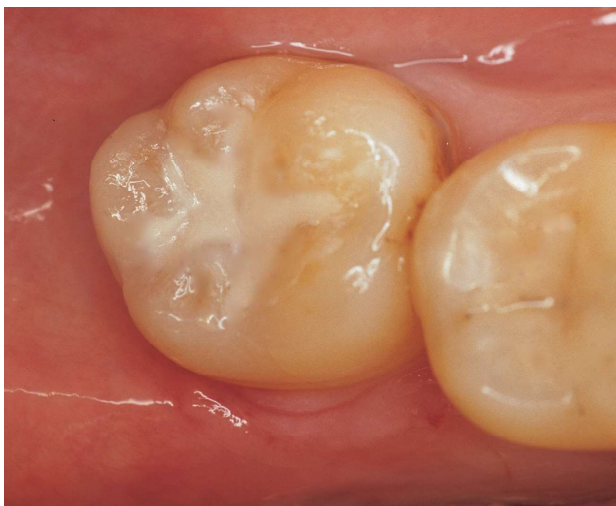

修復後

B

ア



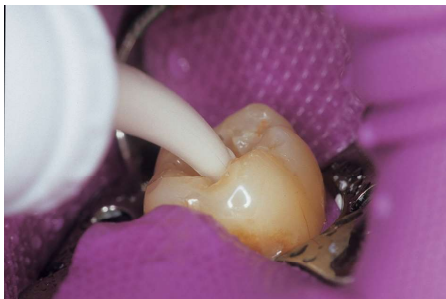

イ



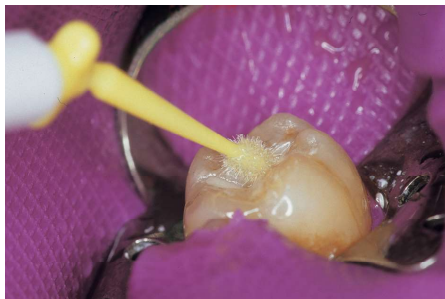

ウ



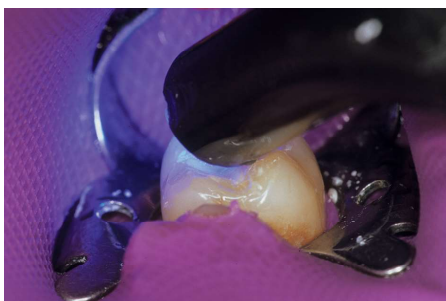

エ



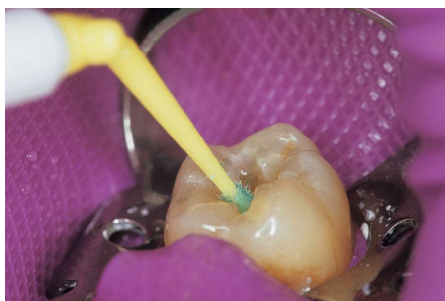

オ





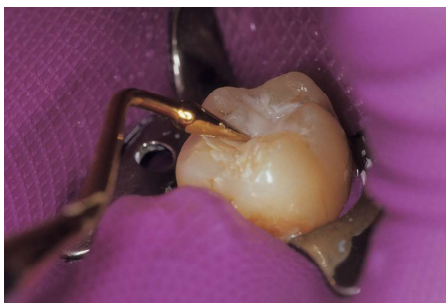

No. 21

(A 問題 56)

A



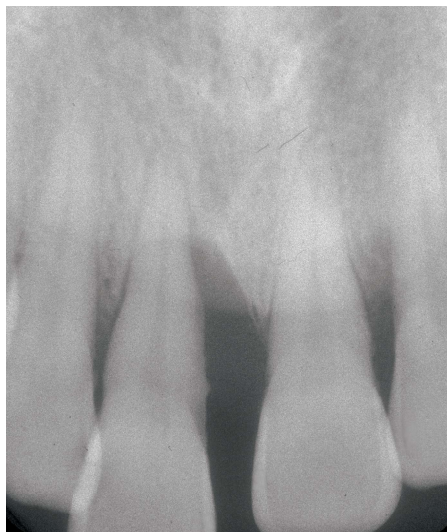

B



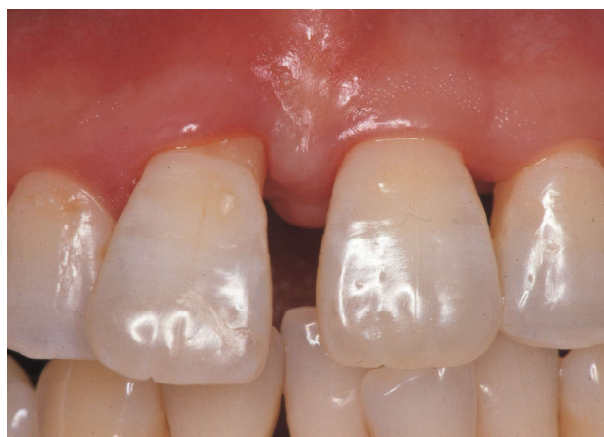

No. 22

(A 問題 58)

A

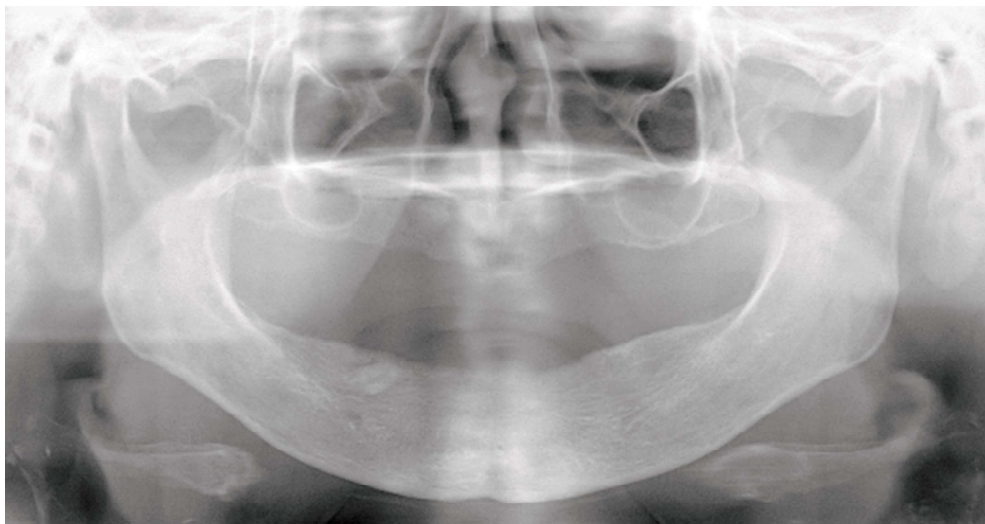

B



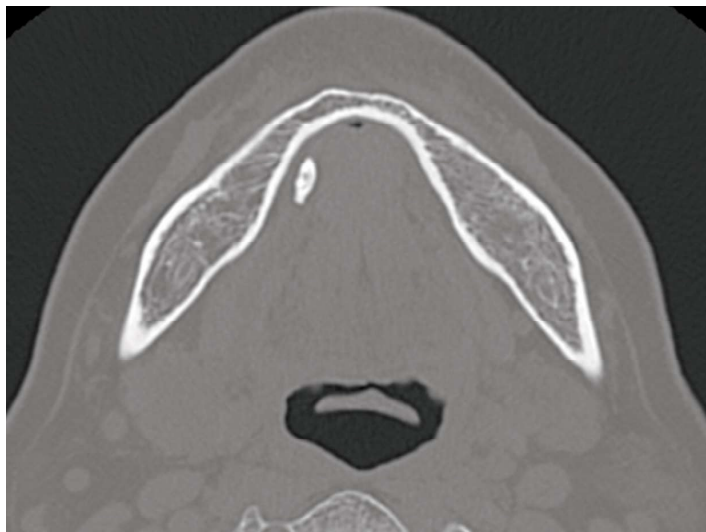

骨表示横断像

C

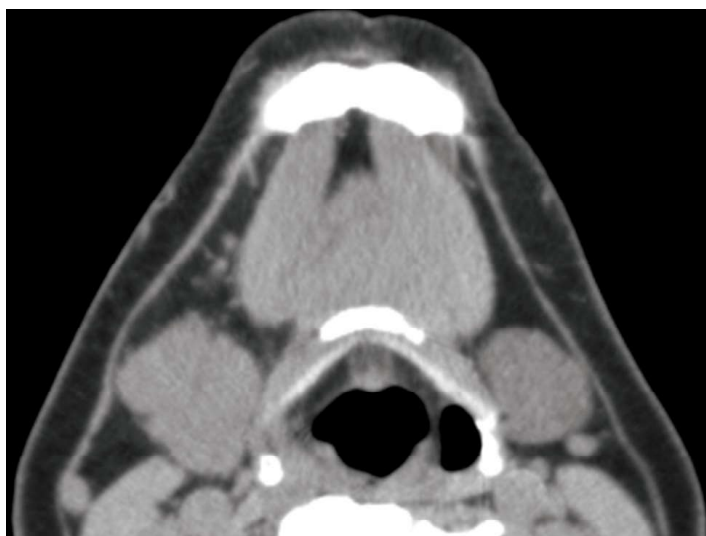

軟組織表示横断像

No. 23

(A 問題 63)

A



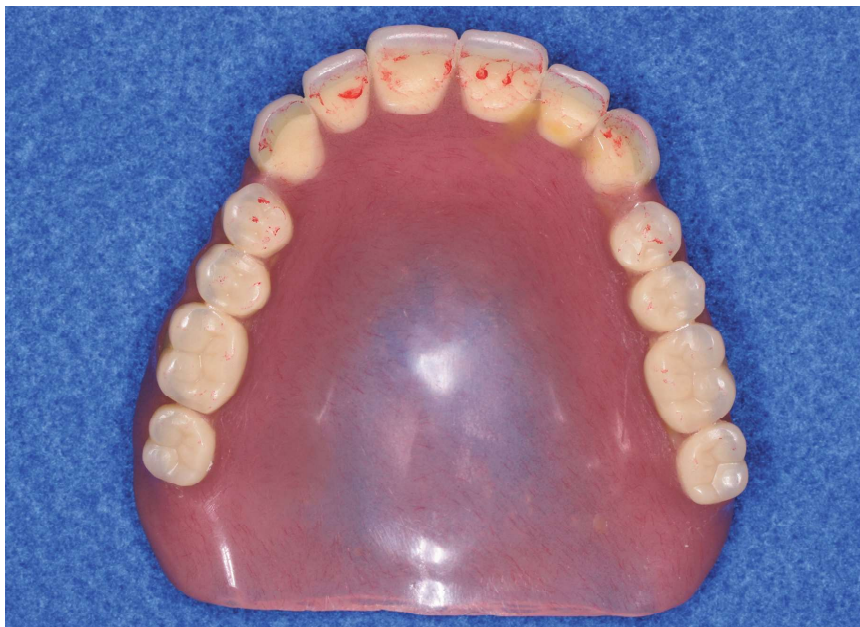

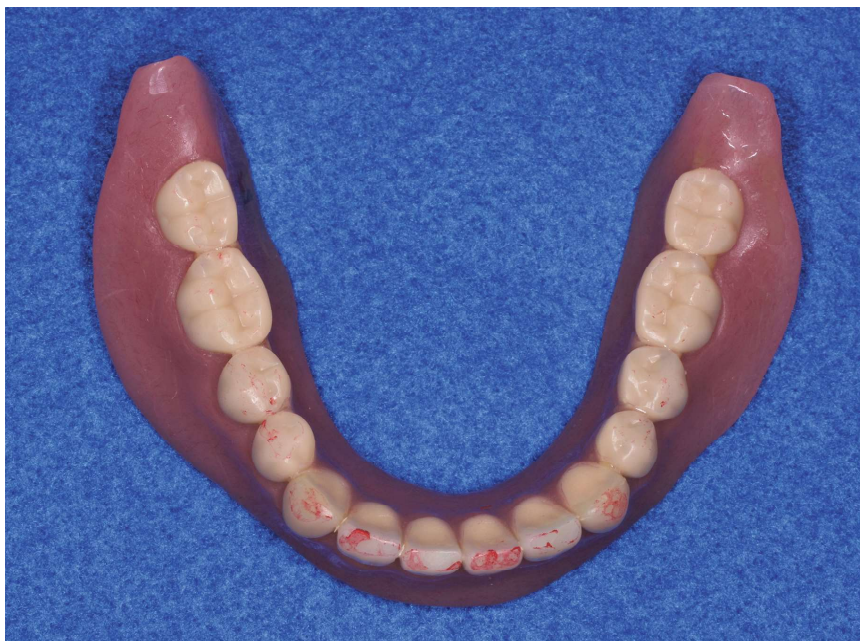

B



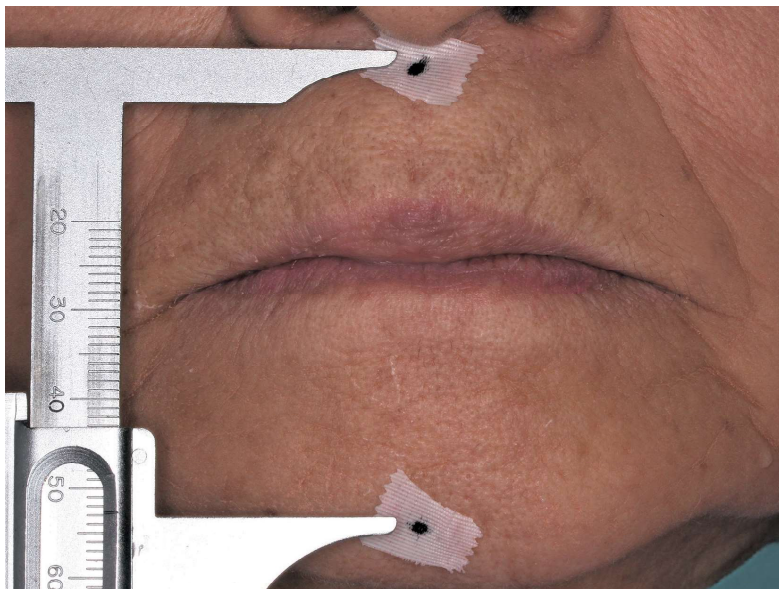

咬頭嵌合位

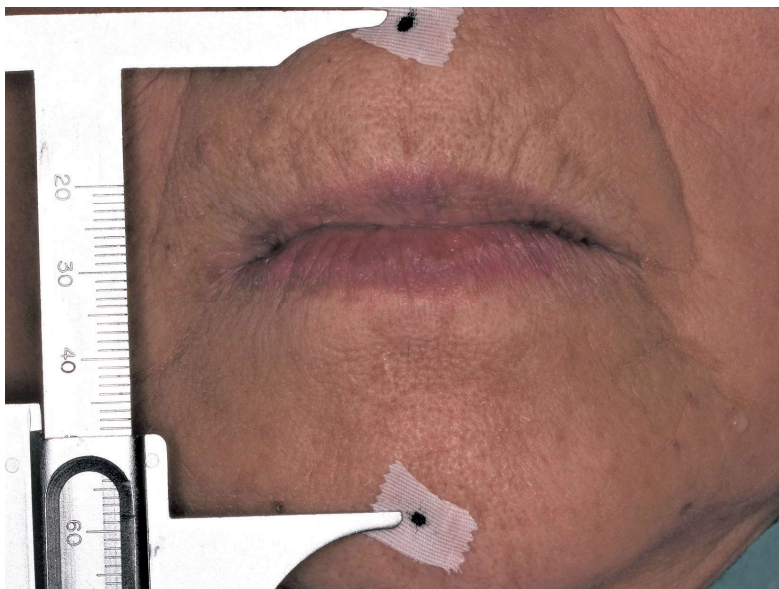

下顎安静位

No. 24

(A 問題 65)

A



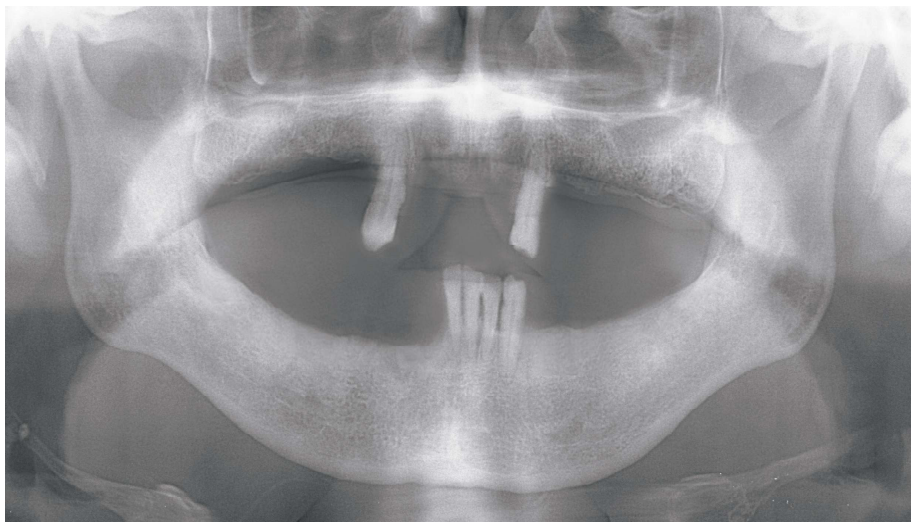

No. 24

(A 問題 65)

B



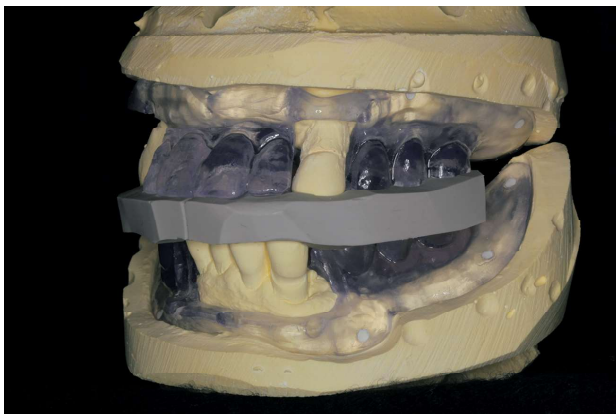

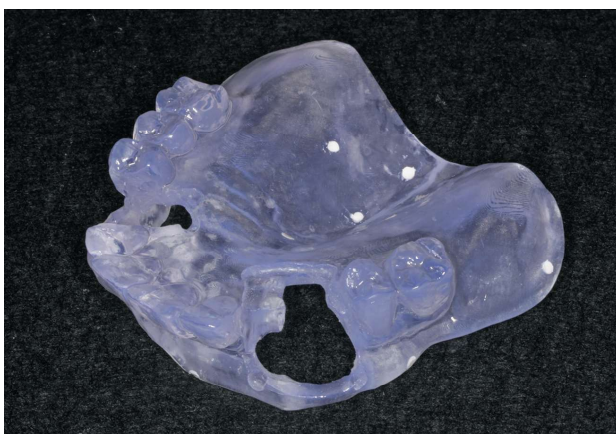

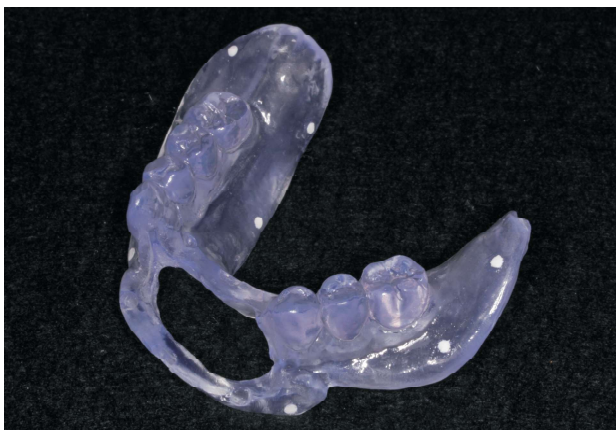

No. 25

(A 問題 68)

A



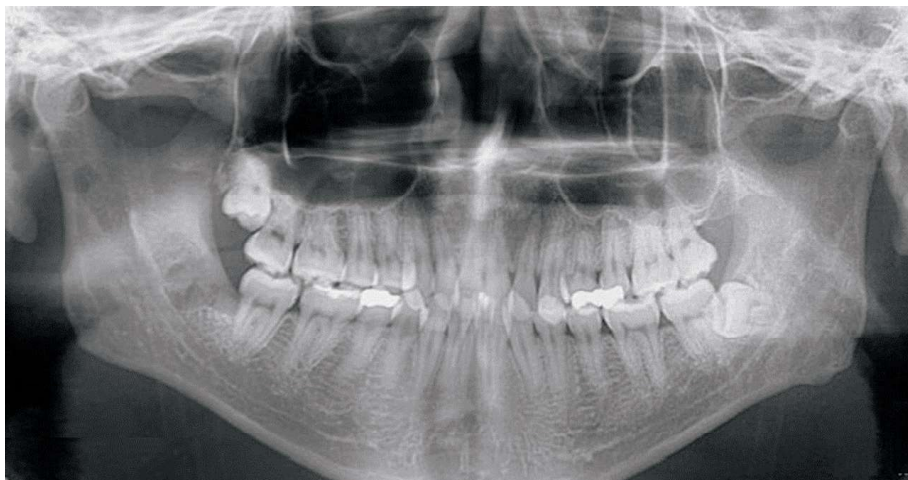

B



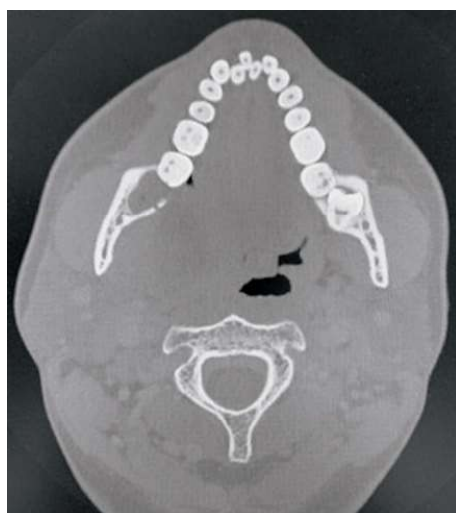

骨条件横断像

No. 25

(A 問題 68)

C



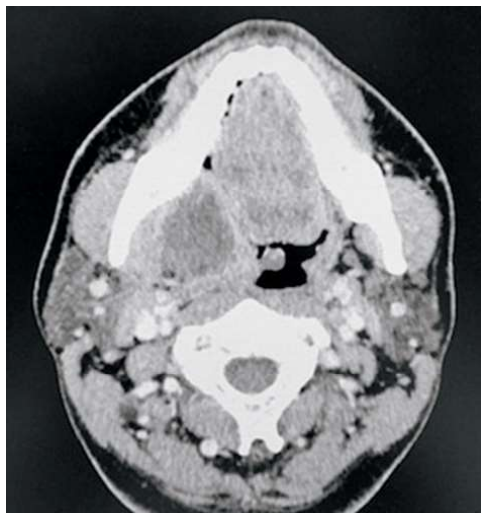

造影横断像

D



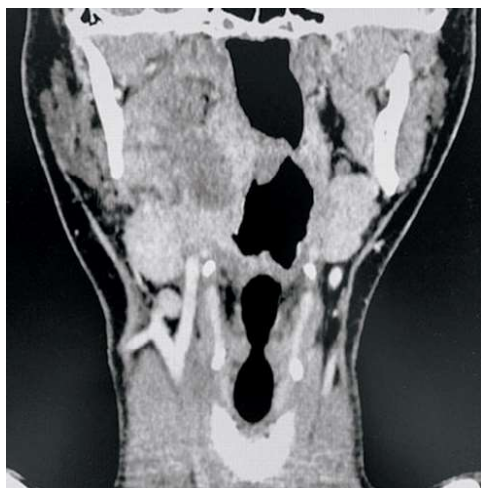

造影冠状断像

No. 26

(A 問題 71)

A



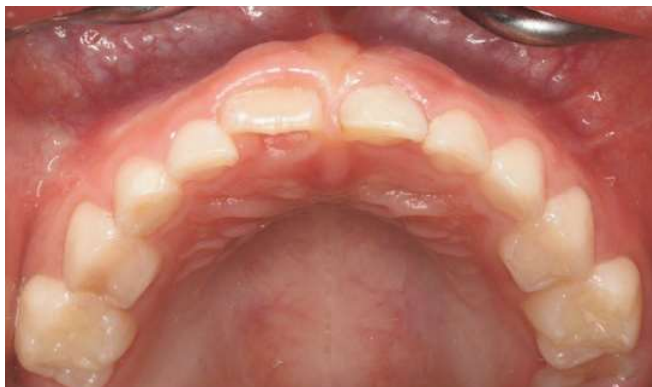

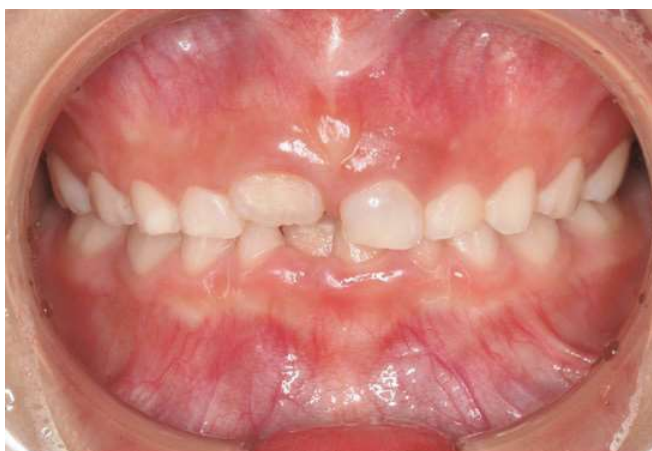

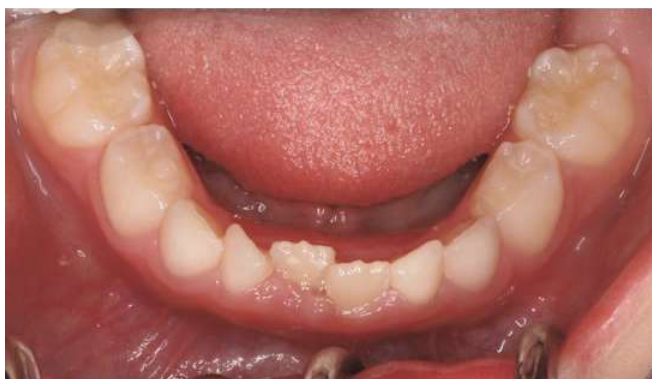

No. 26

(A 問題 71)

B



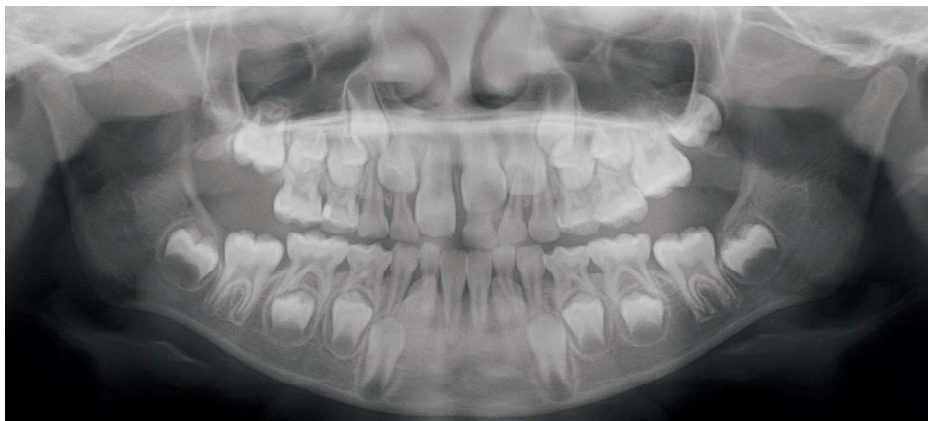

C



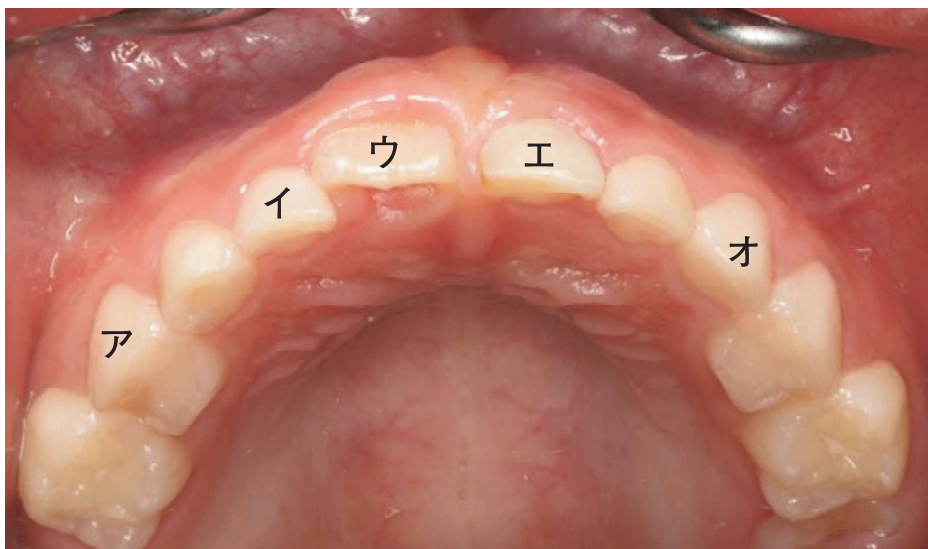

No. 27

(A 問題 77)

A



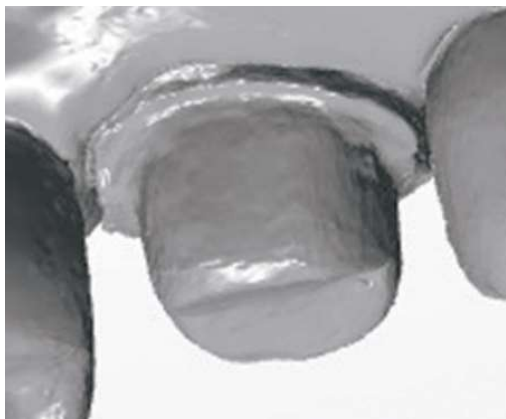

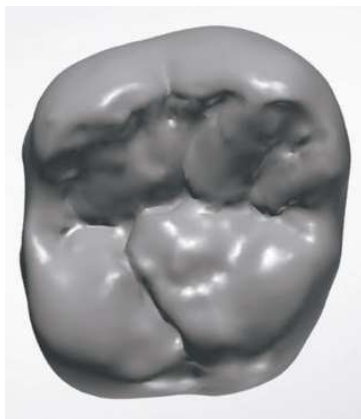

B



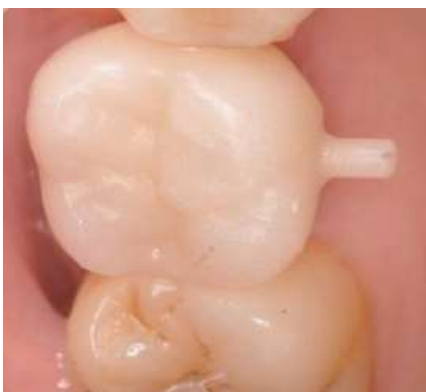

C



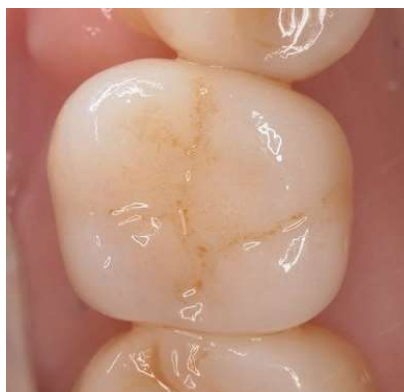

余 白

No. 28

(A 問題 81)

A



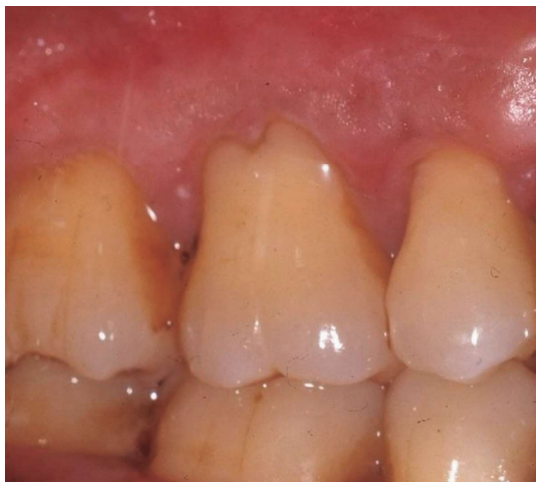

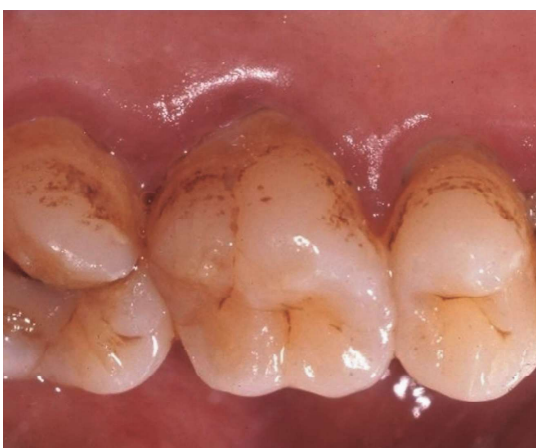

No. 28

(A 問題 81)

B

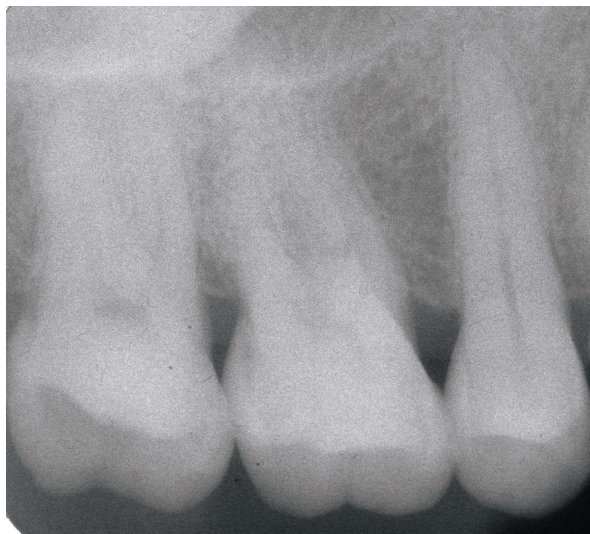

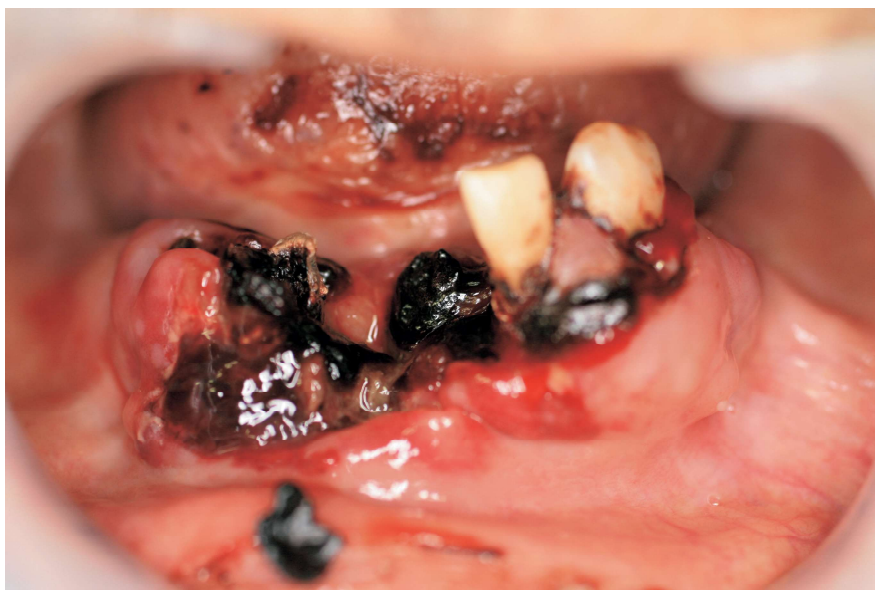

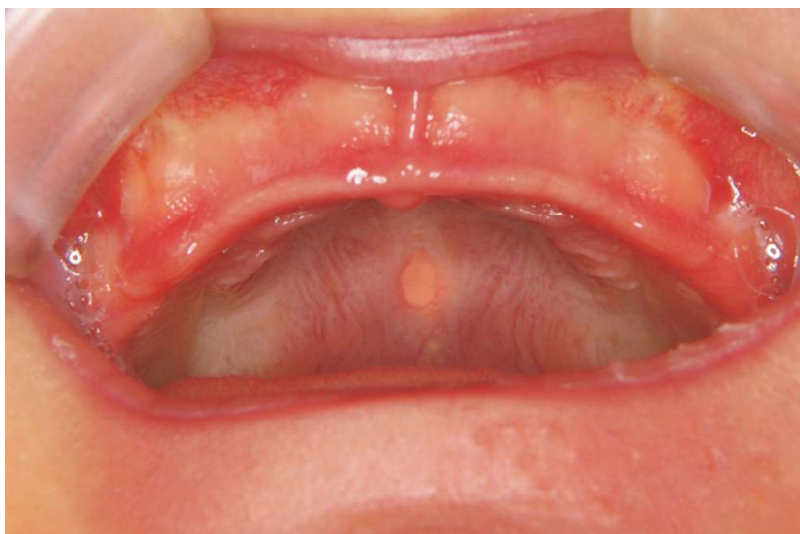

No. 31

(A 問題 85)

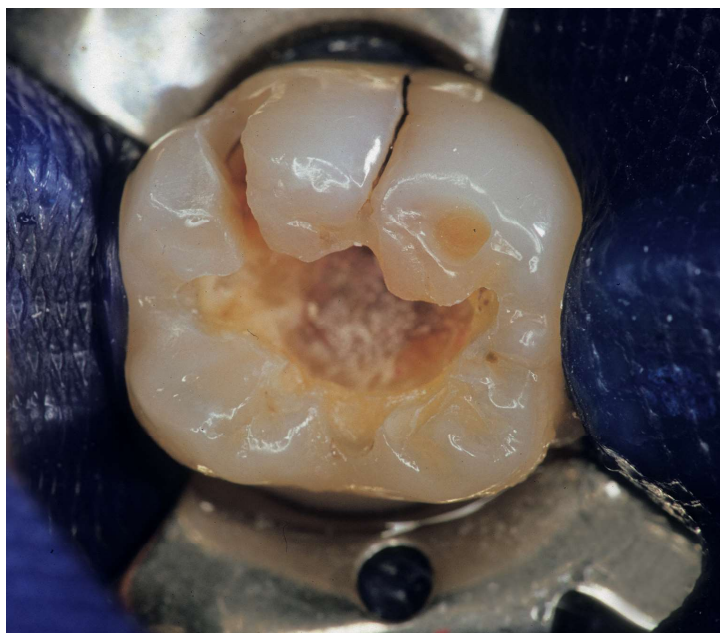

余 白

No. 32

(A 問題 88)

A



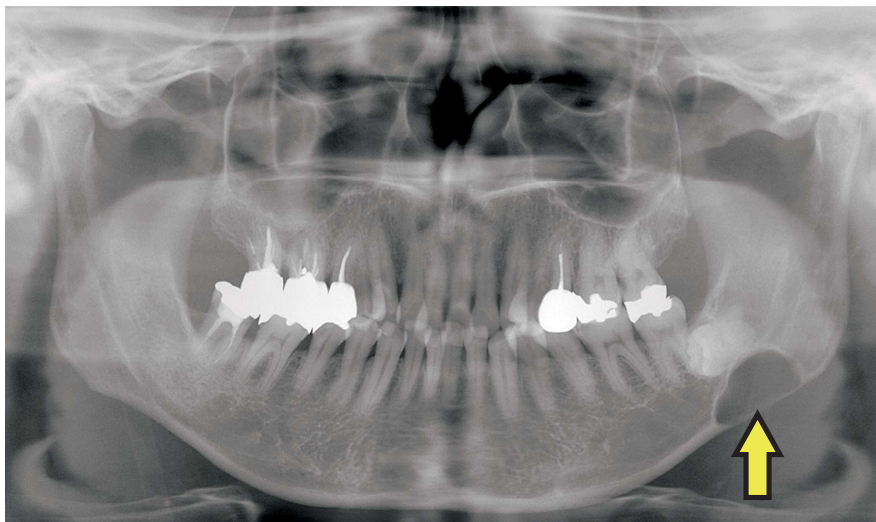

B

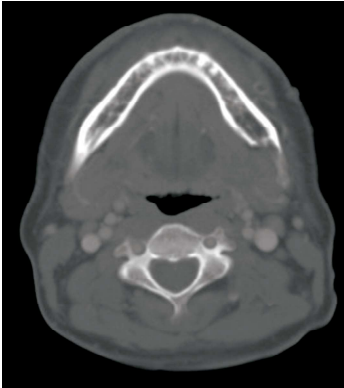

骨条件横断像

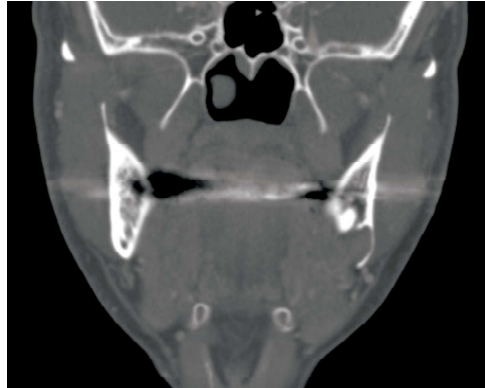

骨条件冠状断像

C



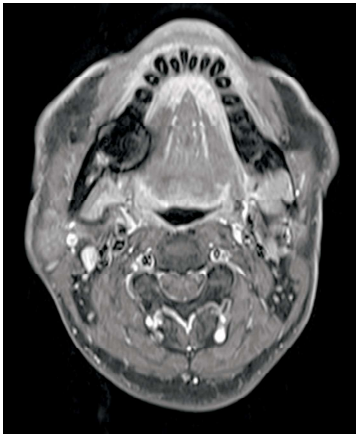

脂肪抑制造影
T1強調横断像



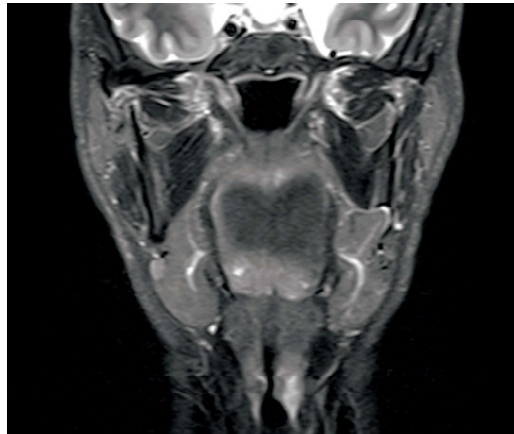

脂肪抑制
T2強調冠状断像

No. 33

(A 問題 89)

ア



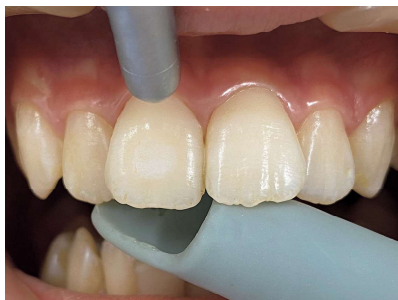

イ



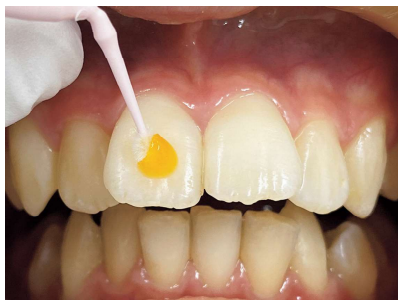

ウ



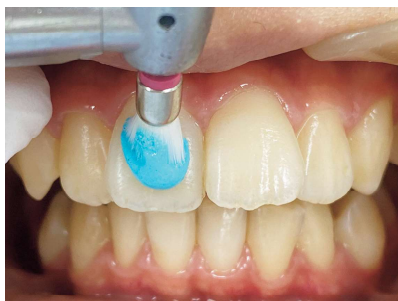

エ



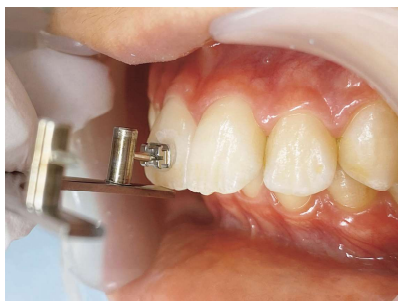

オ



No. 34

(A 問題 90)



