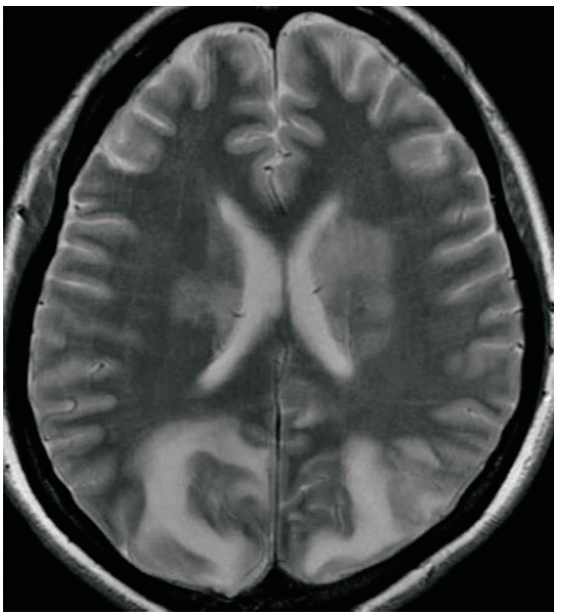
115

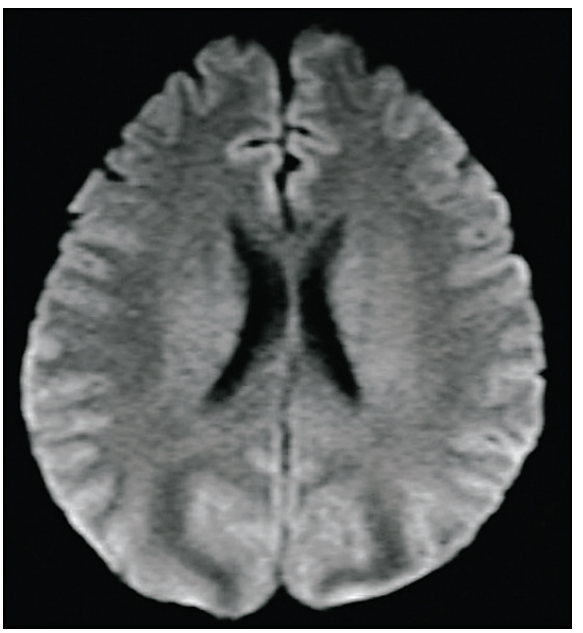
D

別　　冊

No. 1 A （D 問題 16）



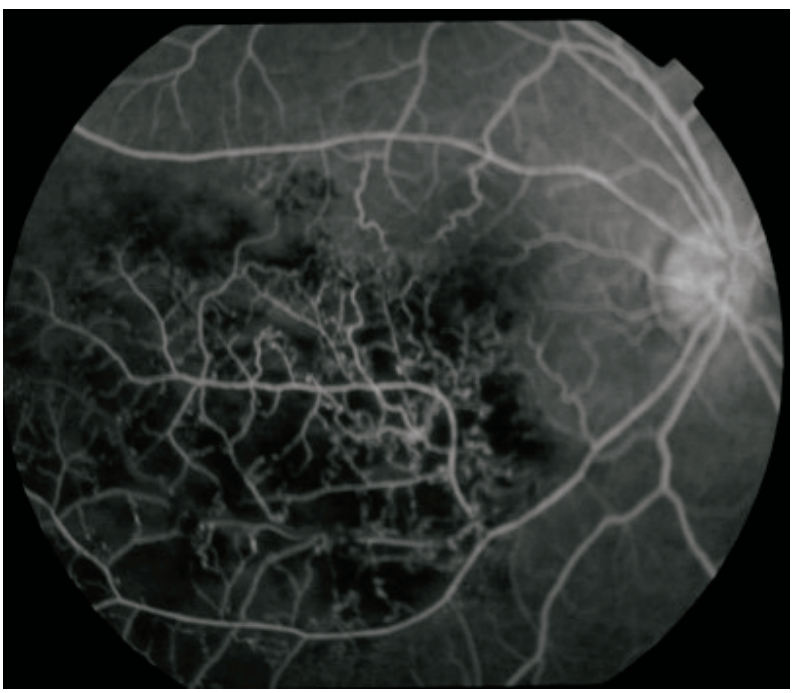
No. 1 B （D 問題 16）



No. 2 A （D 問題 19）



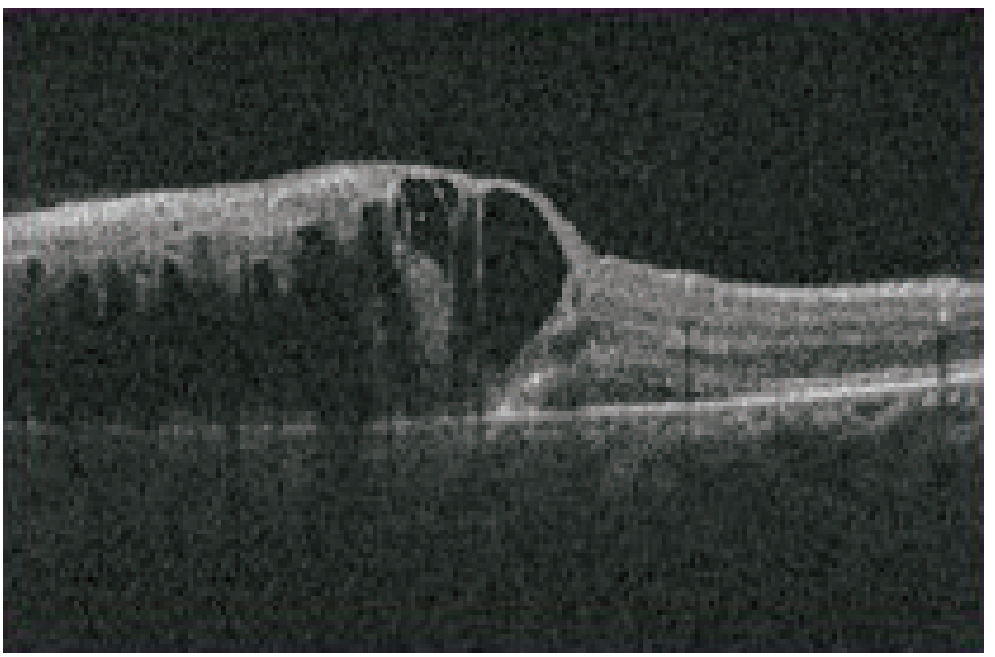
No. 2 B （D 問題 19）



No. 2 C （D 問題 19）

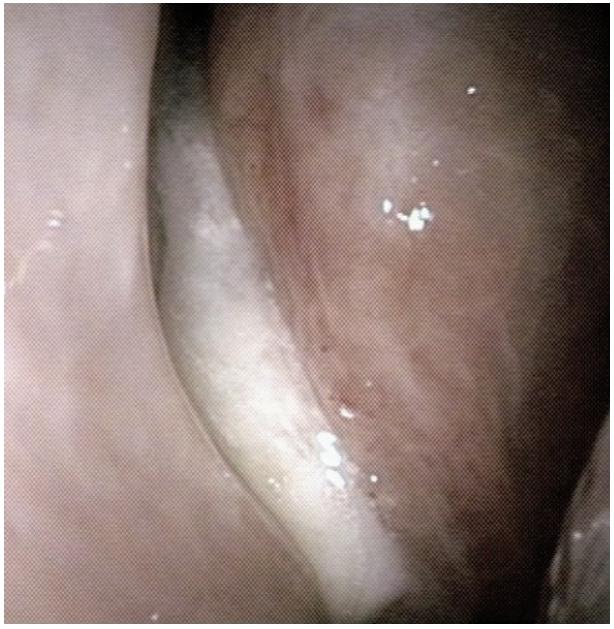


黄斑部の水平断像

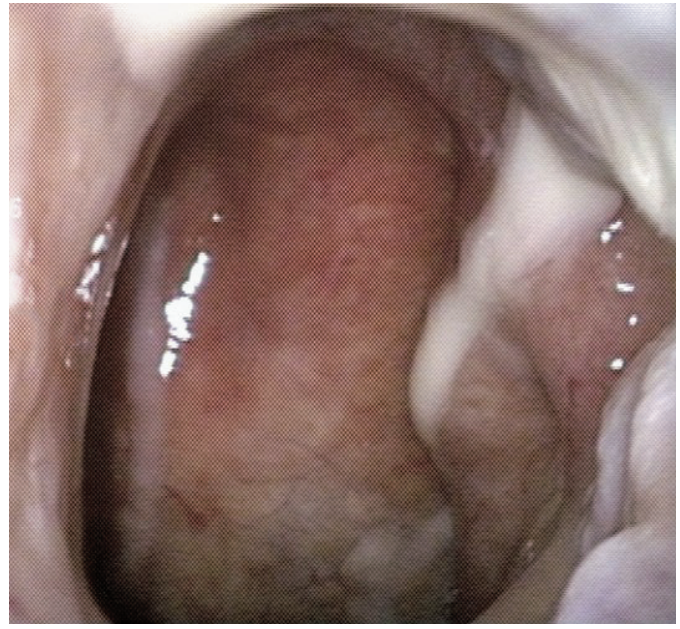


黄斑部の垂直断像

No. 3 A （D 問題 20）

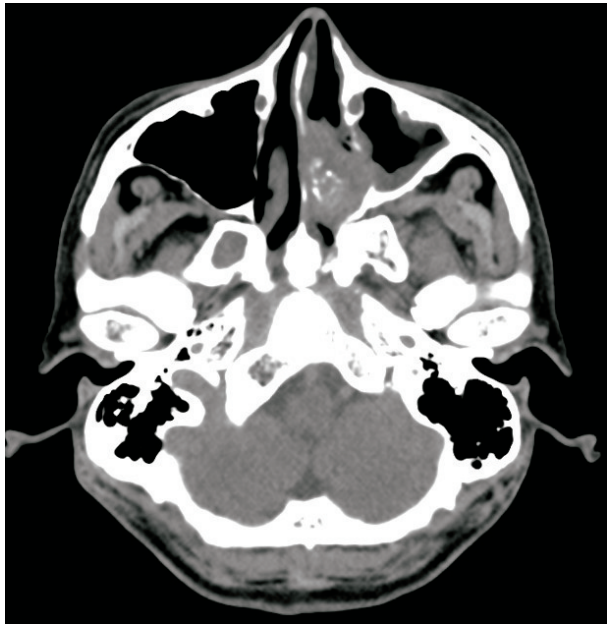


鼻腔内視鏡像

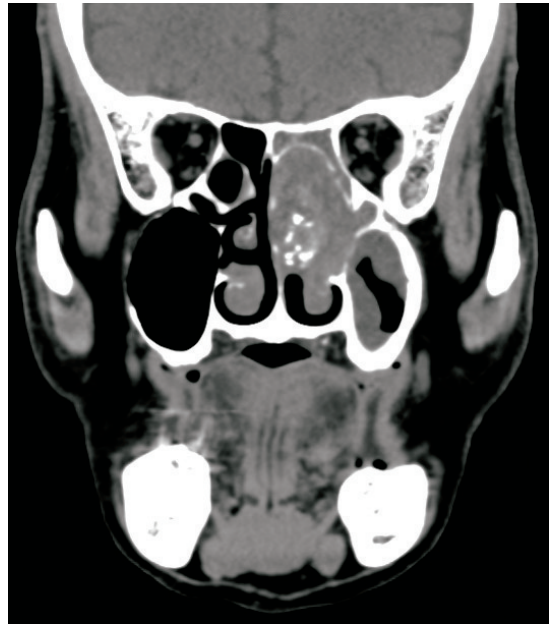


上咽頭内視鏡像

No. 3 B （D 問題 20）

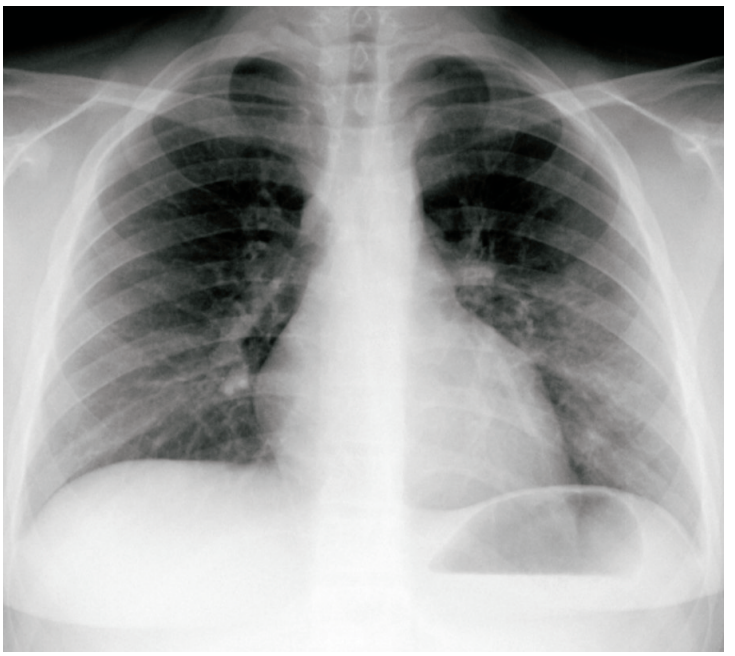


水平断像

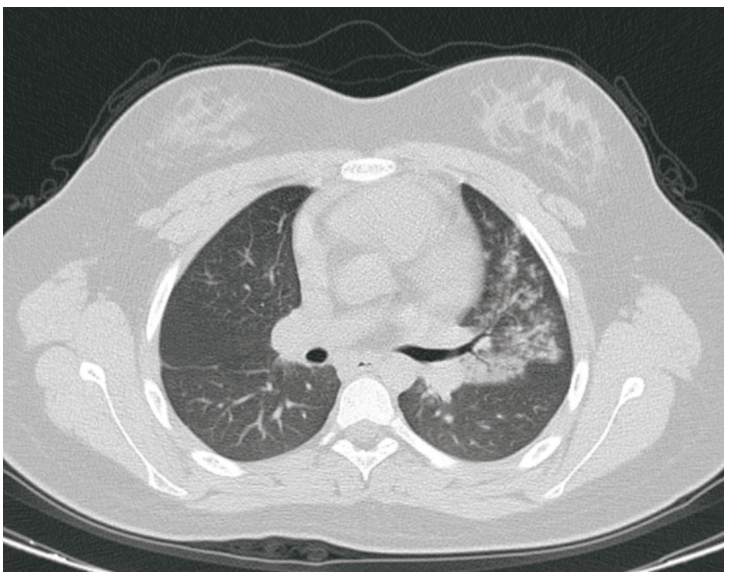


冠状断像

No. 4 A （D 問題 23）



No. 4 B （D 問題 23）



No. 5 （D 問題 24）

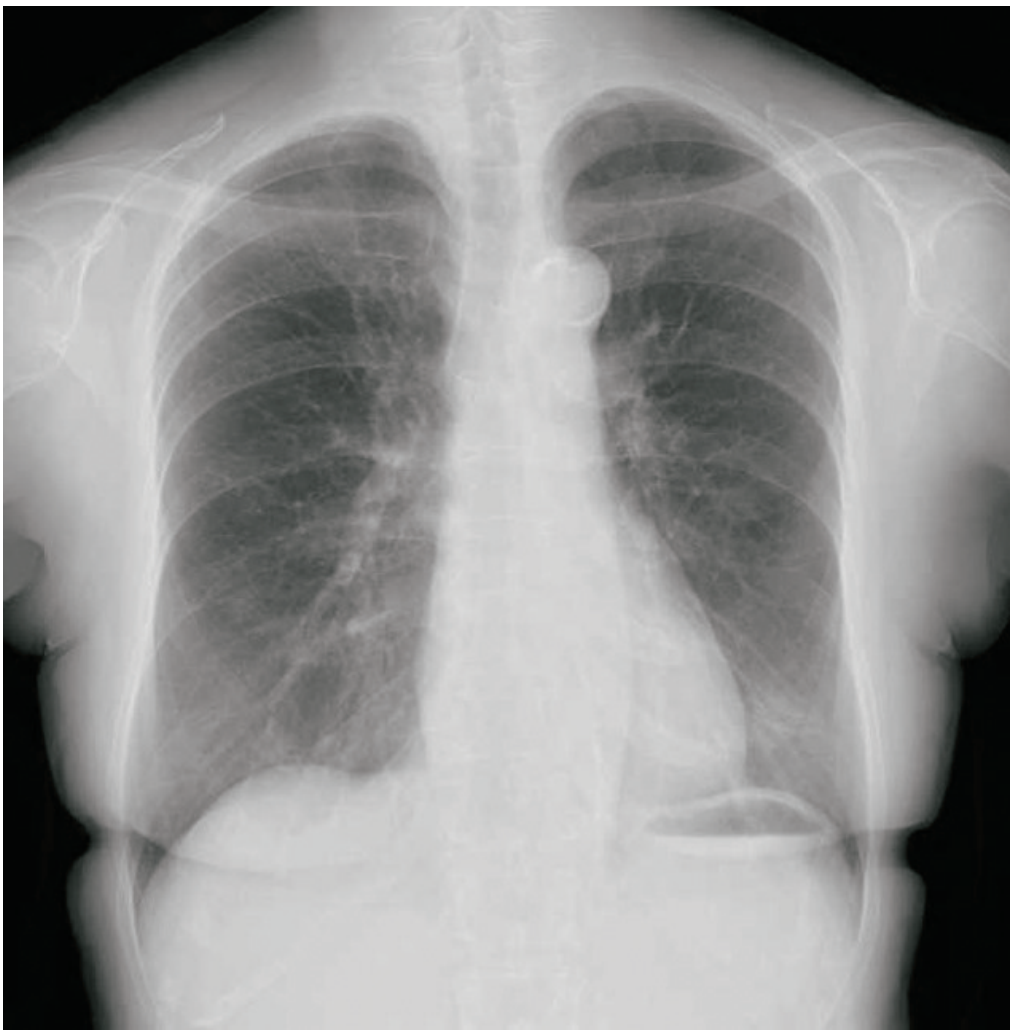


No. 6 （D 問題 26）

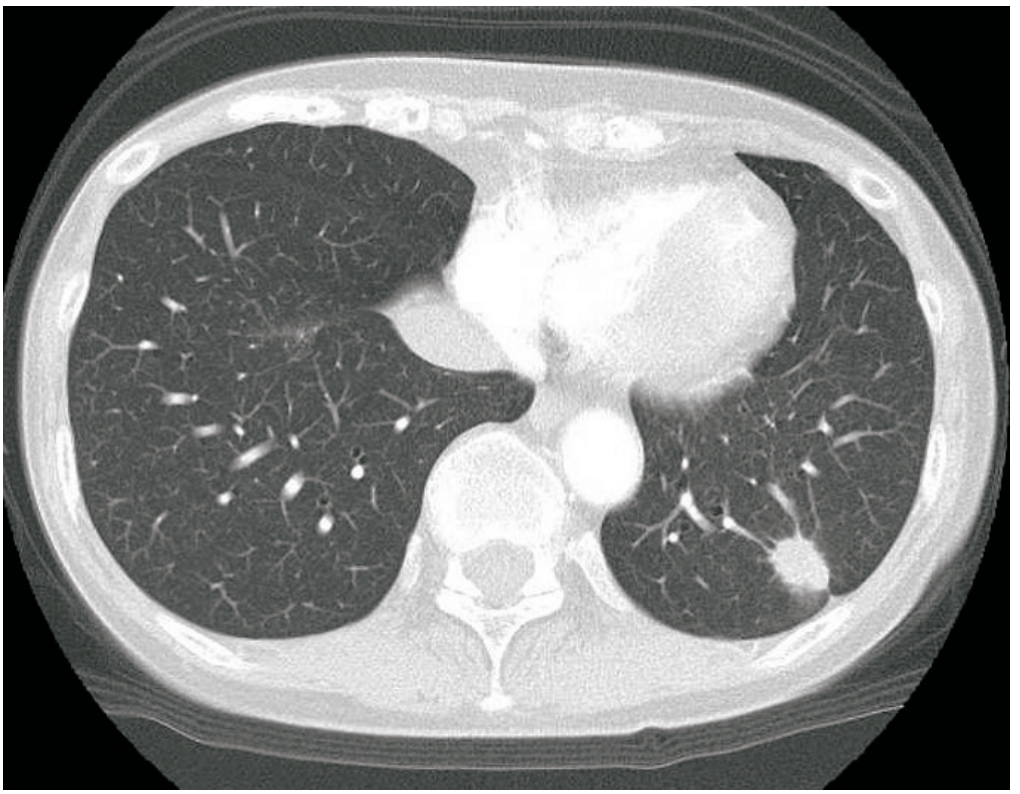


このページは余白です

No. 7 A （D 問題 27）



No. 7 B （D 問題 27）



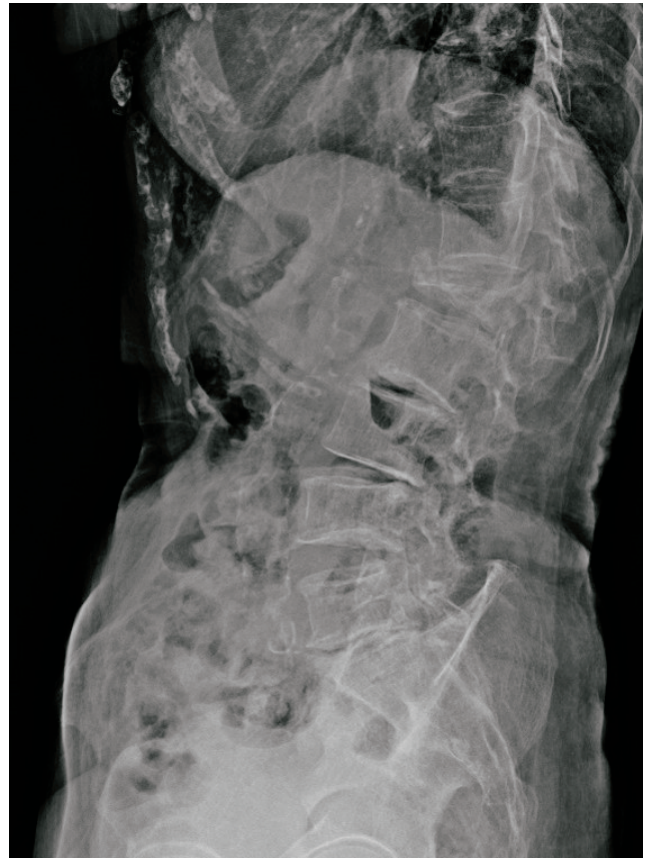
No. 8 （D 問題 33）



No. 9

（D　問題 37）

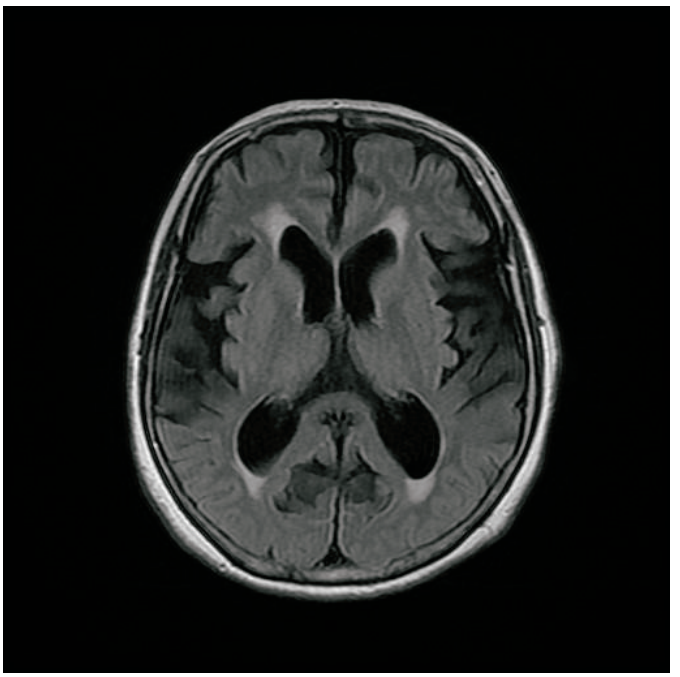




No. 10 （D 問題 38）



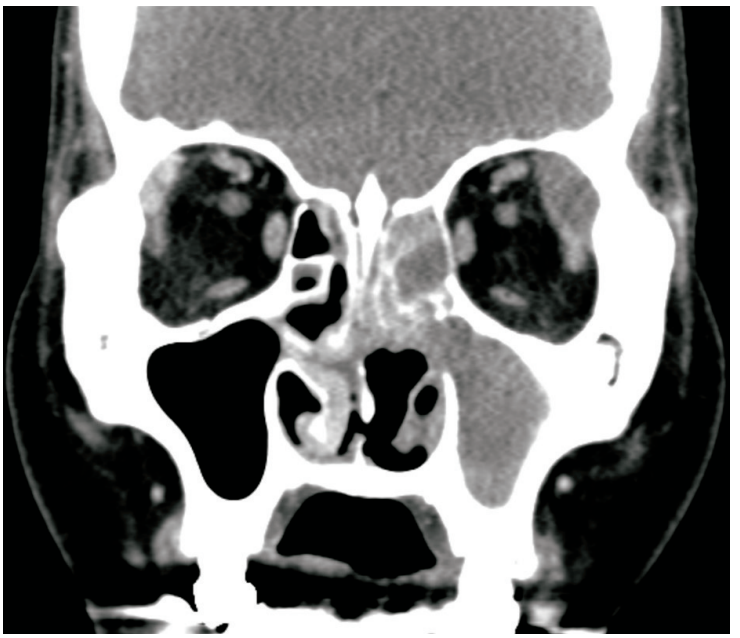
No. 11 A （D 問題 39）



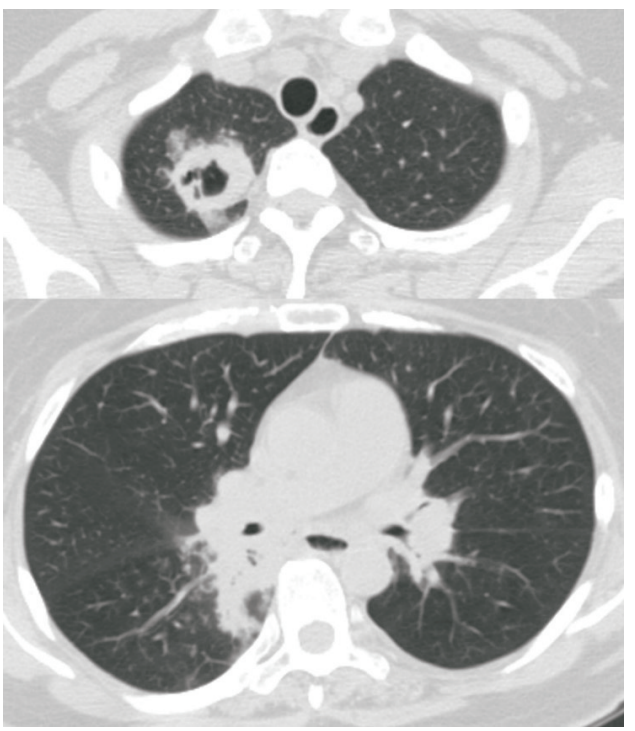
No. 11 B （D 問題 39）



No. 12 A （D 問題 41）



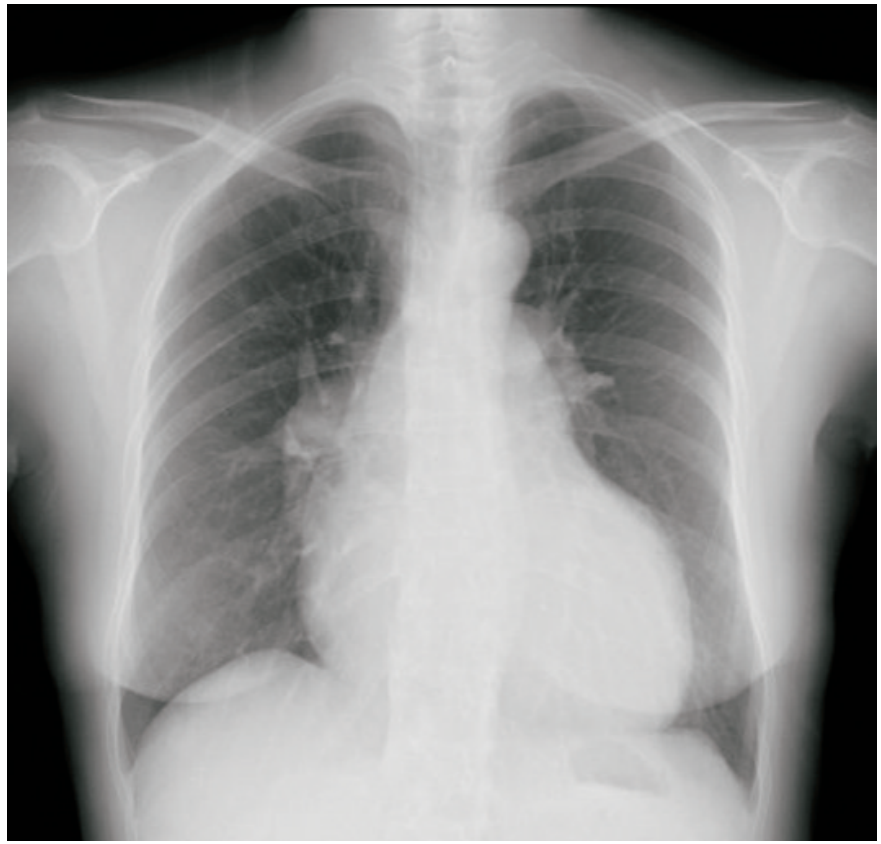
No. 12 B （D 問題 41）



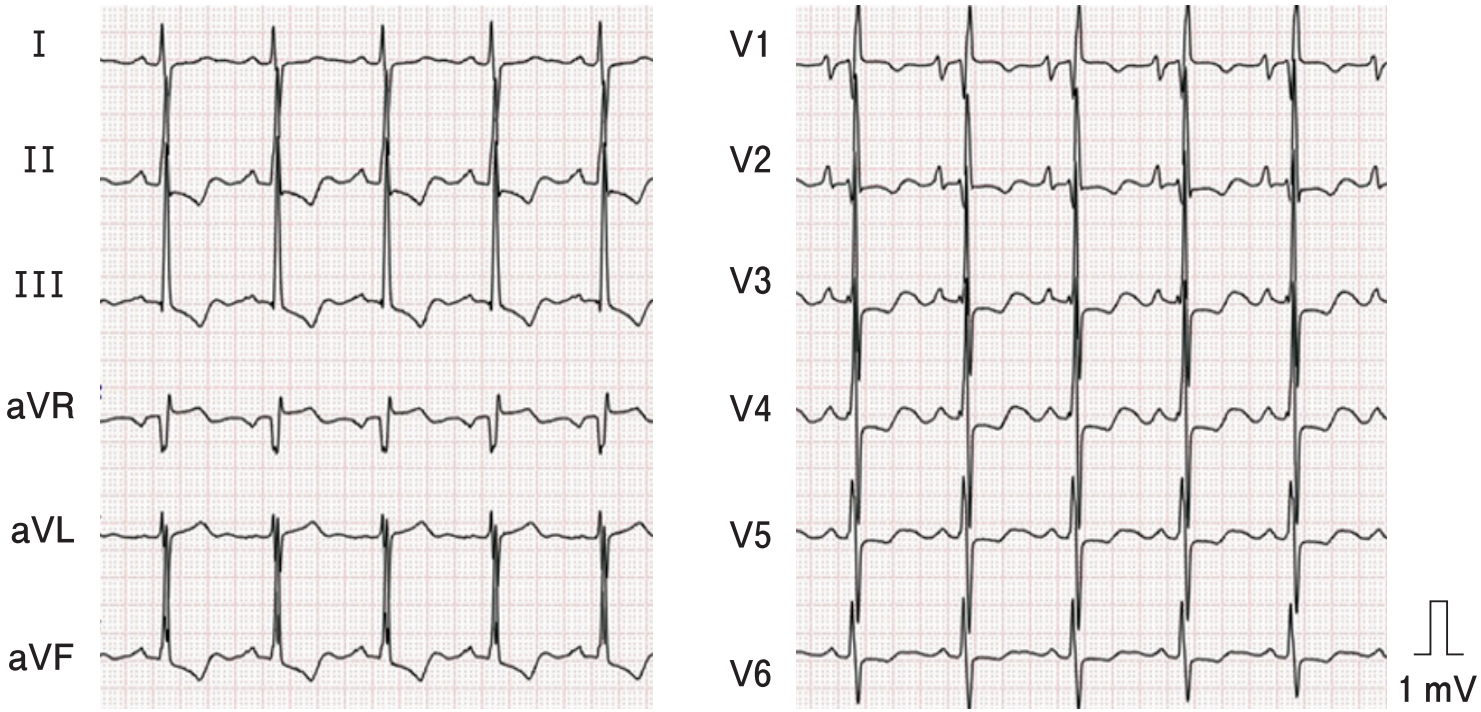
No. 13 （D 問題 44）



No. 14 A （D 問題 46）



No. 14 B （D 問題 46）

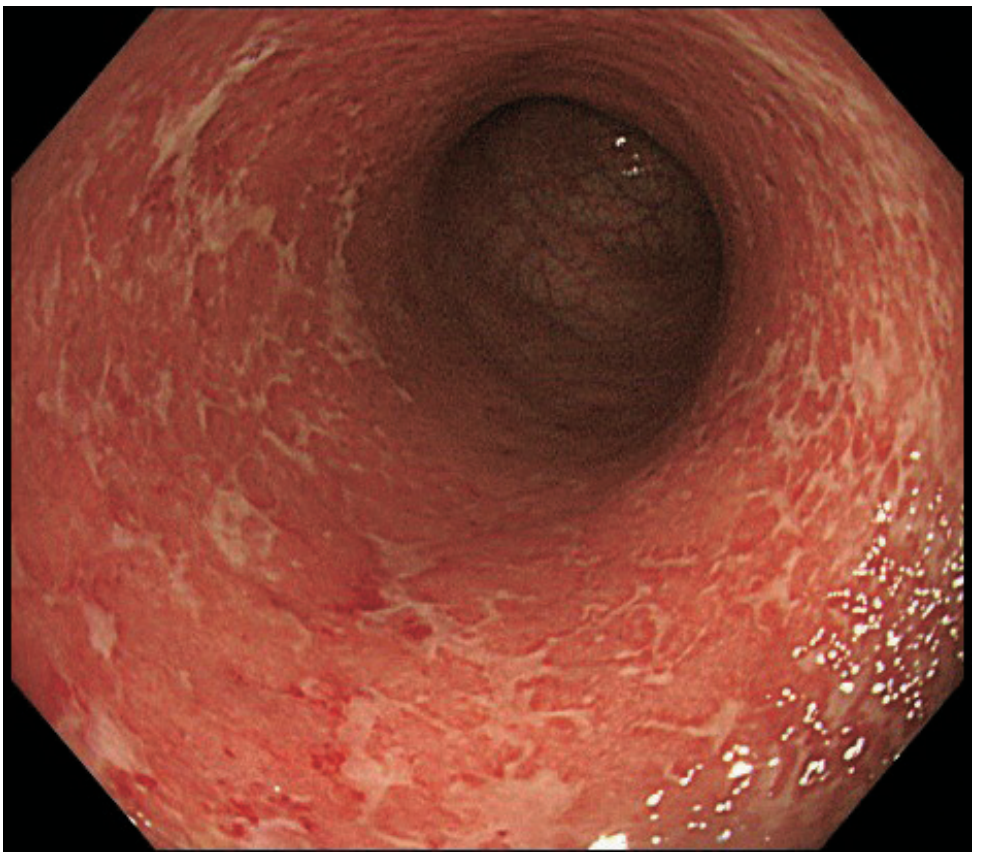


記録速度　25 mm/sec

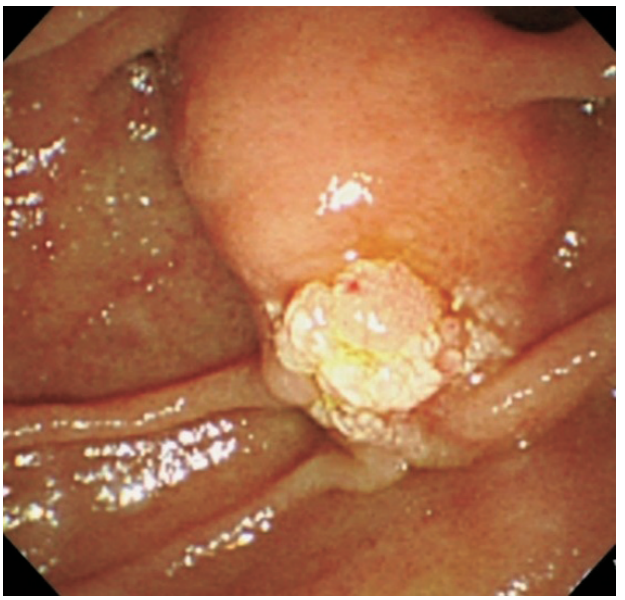
No. 15 （D 問題 47）



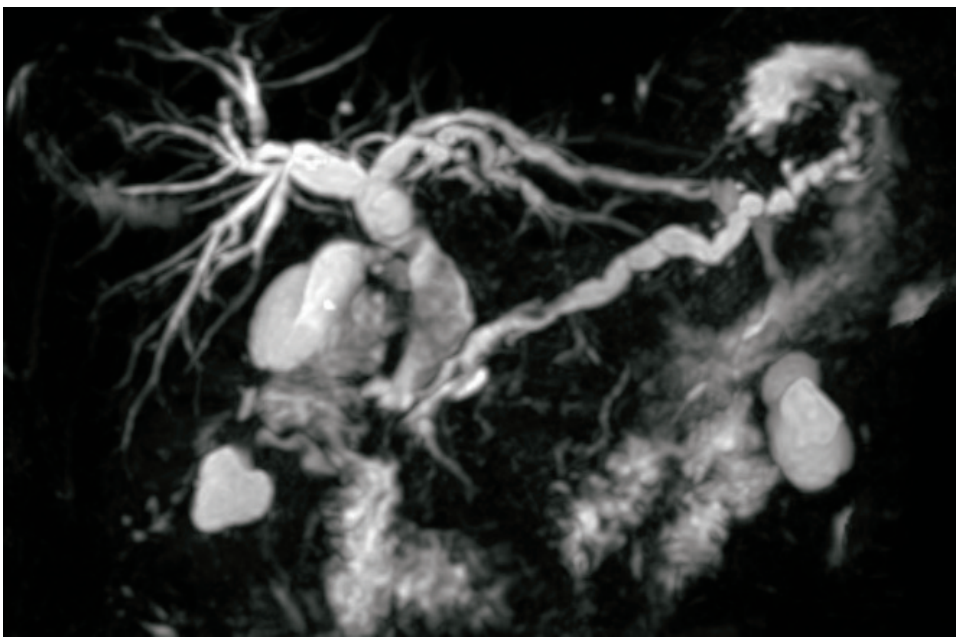
No. 16 （D 問題 49）



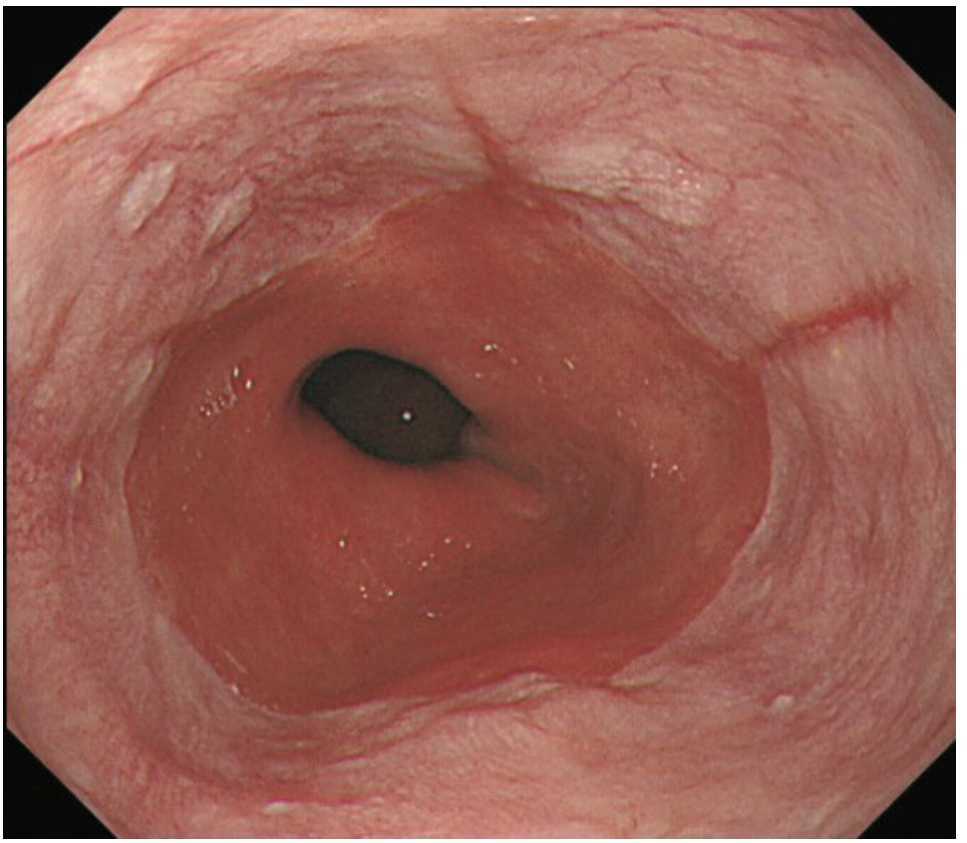
No. 17 A （D 問題 52）



No. 17 B （D 問題 52）

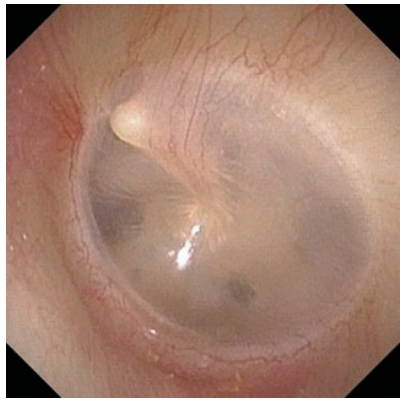


No. 18 （D 問題 53）

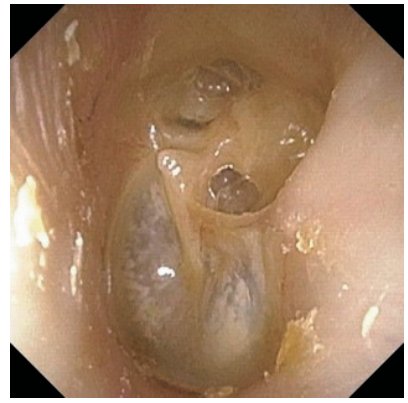


No. 19 （D 問題 56）

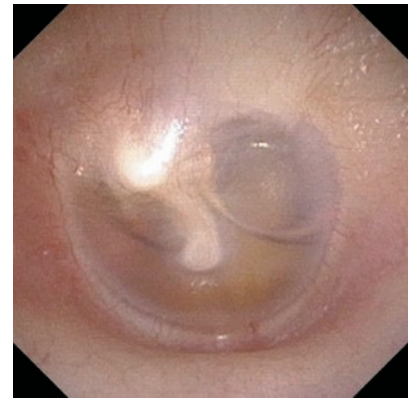
①



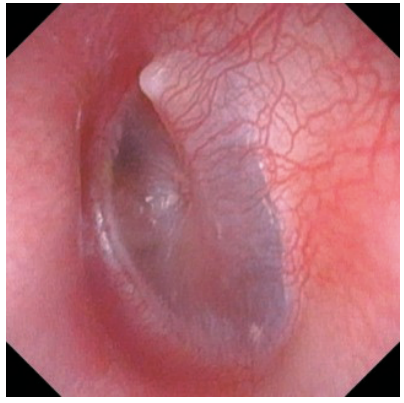
②



③



④



⑤

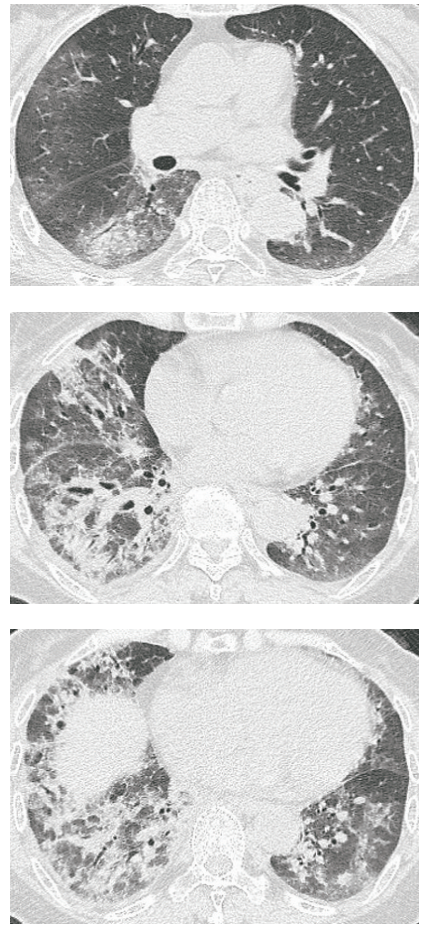


このページは余白です

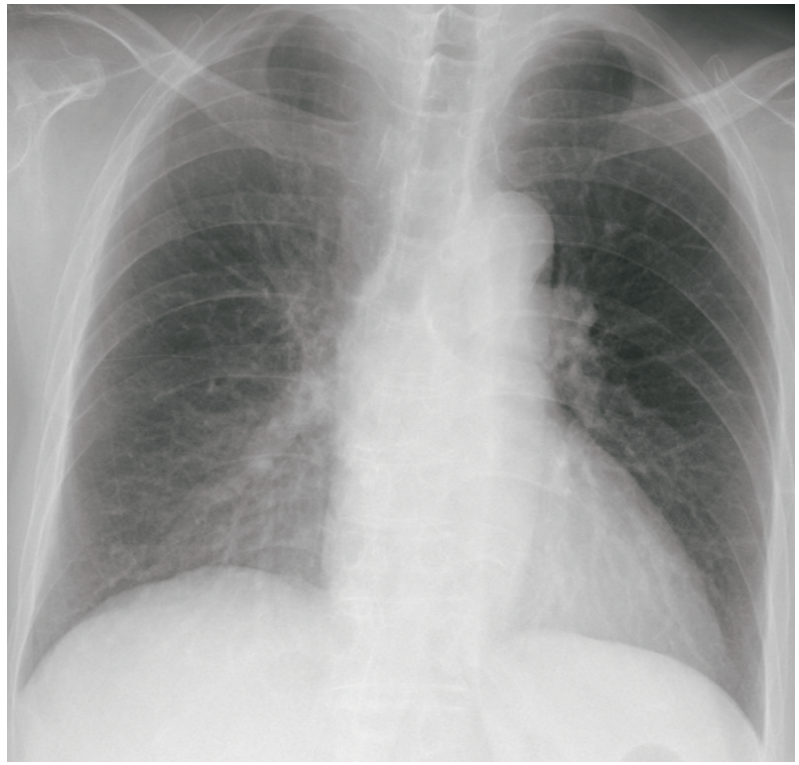
No. 20 A （D 問題 58）



No. 20 B （D 問題 58）



No. 20 C （D 問題 58）

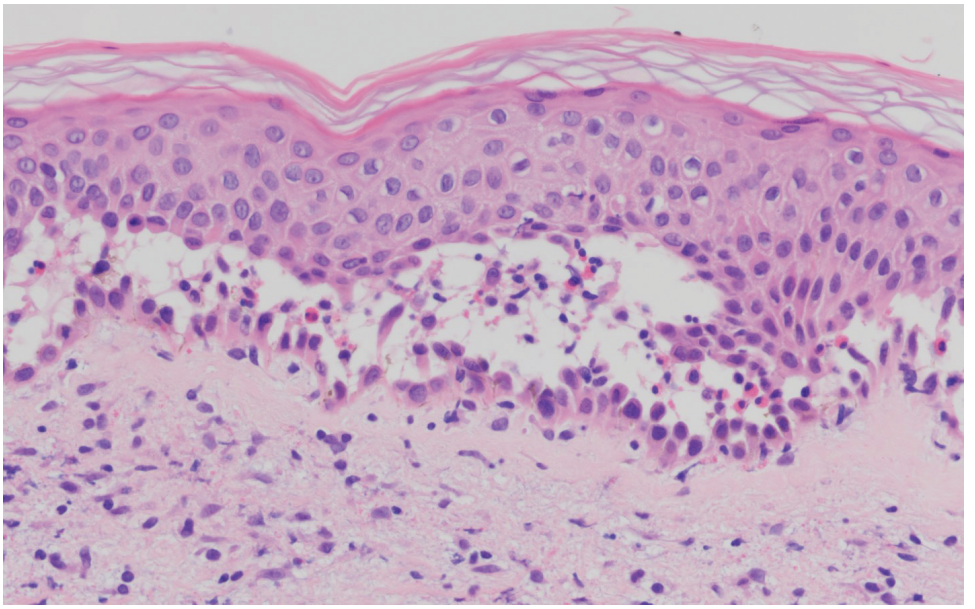


No. 21 A （D 問題 60）

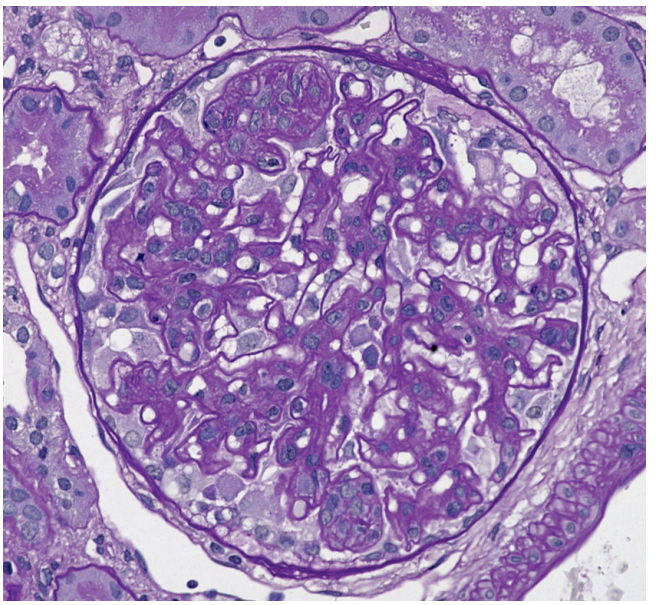




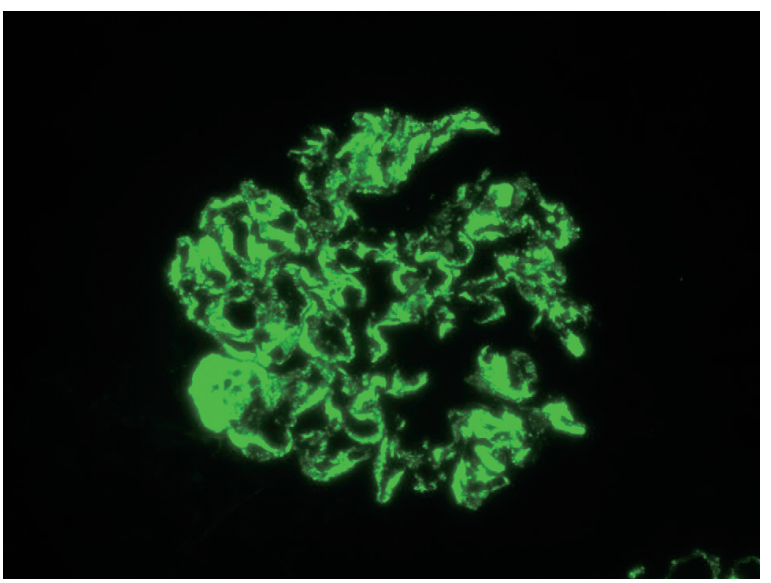
No. 21 B （D 問題 60）



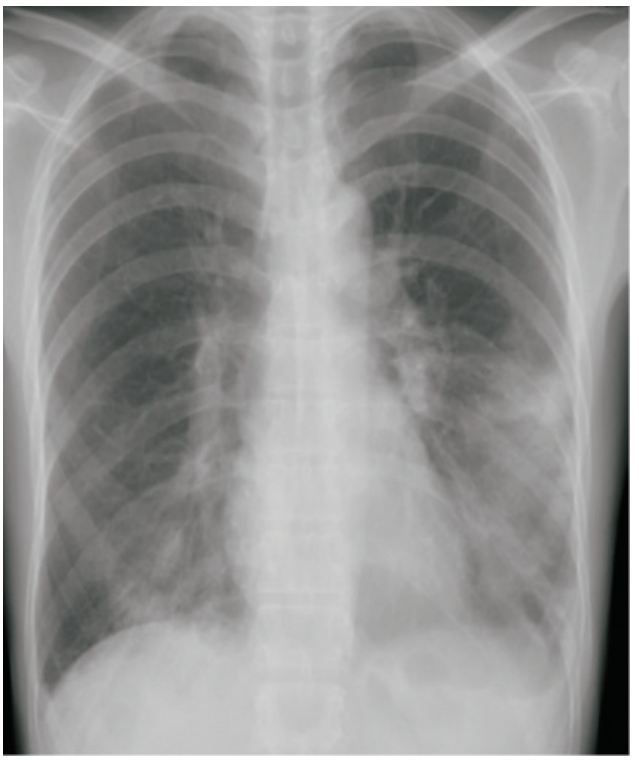
No. 22 A （D 問題 63）



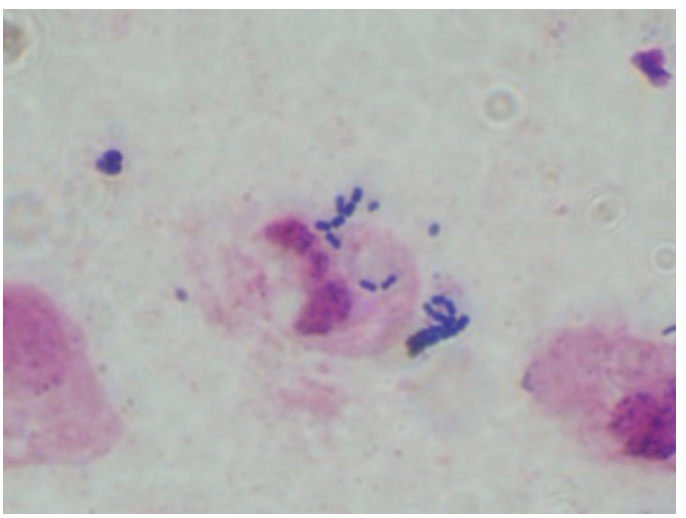
No. 22 B （D 問題 63）



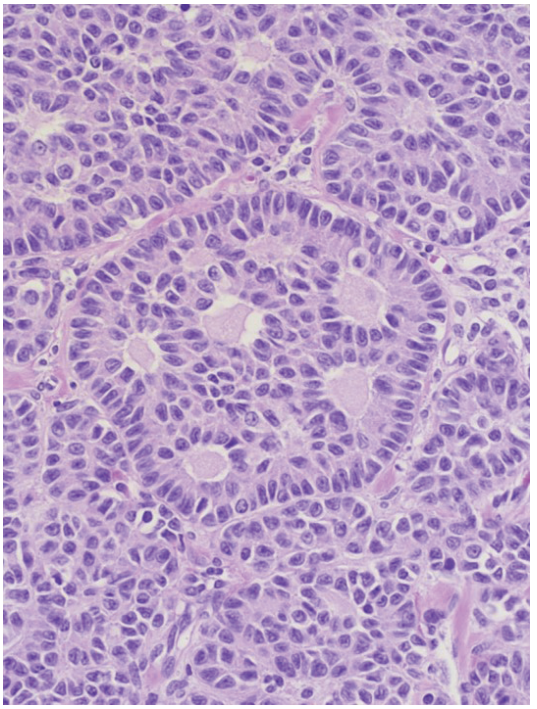
No. 23 A （D 問題 65）

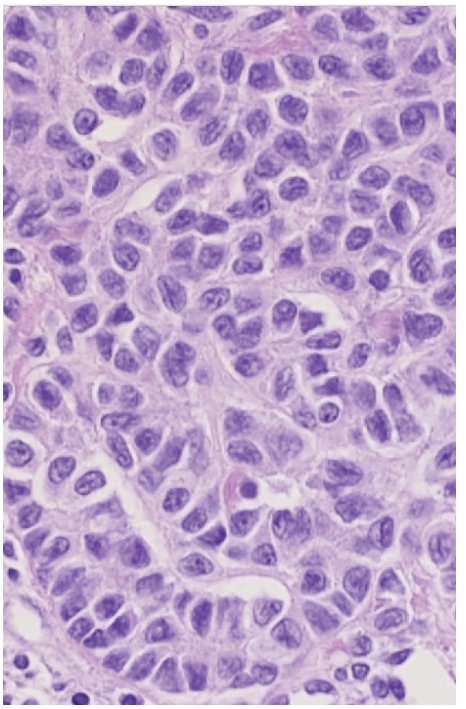


No. 23 B （D 問題 65）



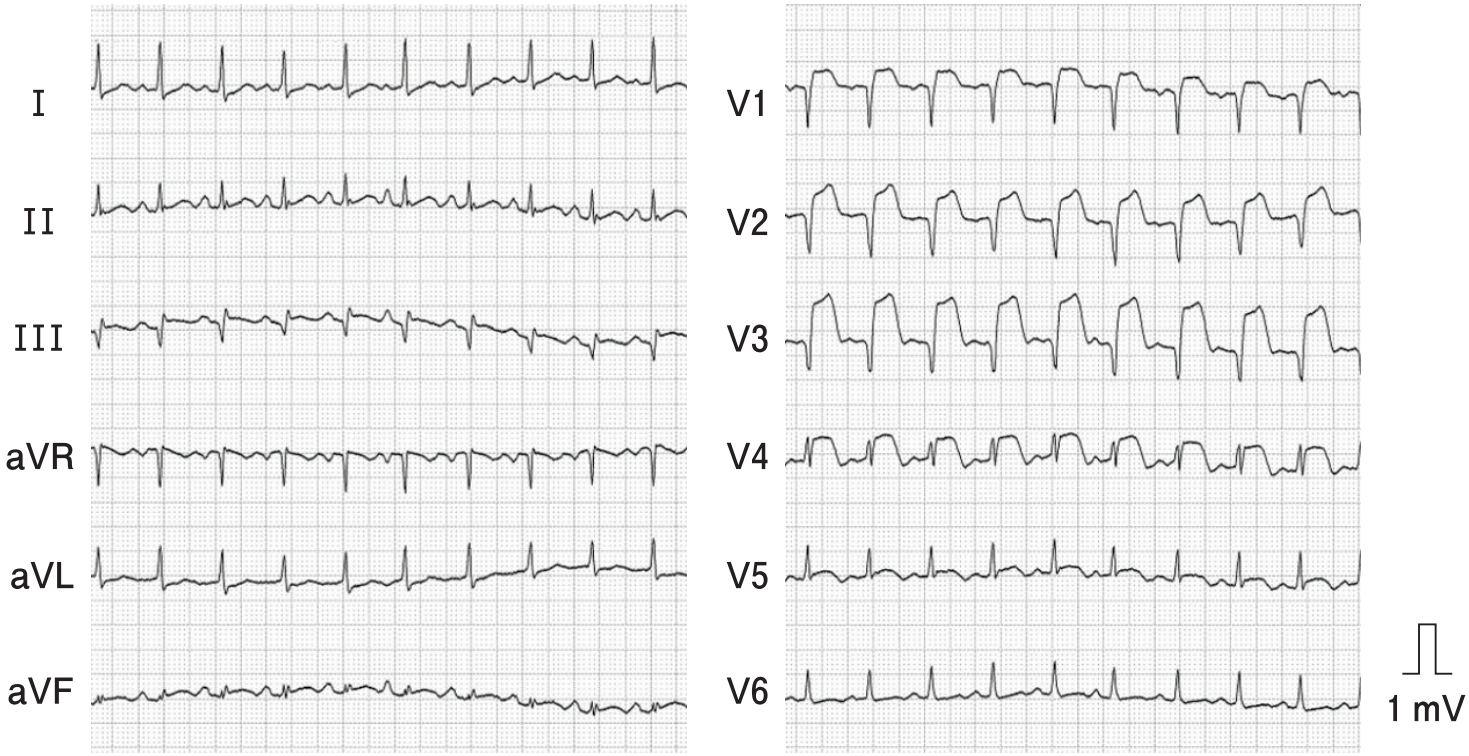
No. **24**　　（D　問題 66）





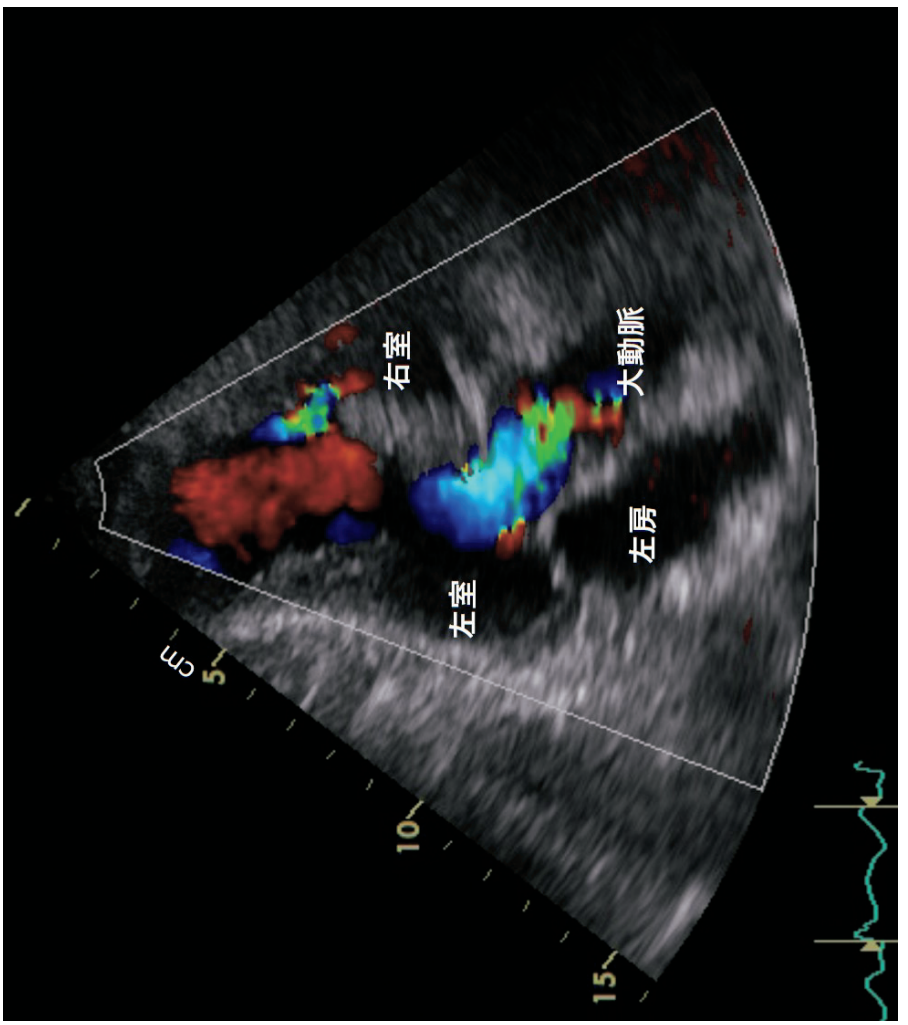
このページは余白です

No. 25 A （D 問題 67）



記録速度　25 mm/sec

No. 25 B （D 問題 67）



No. 26 A （D 問題 73）



右腹部

No. 26 B （D 問題 73）



No. 26 C （D 問題 73）

