



ポータブルエコー



ポータブルレントゲン

右大腿骨骨幹部開放骨折
在宅外科手術

写真②







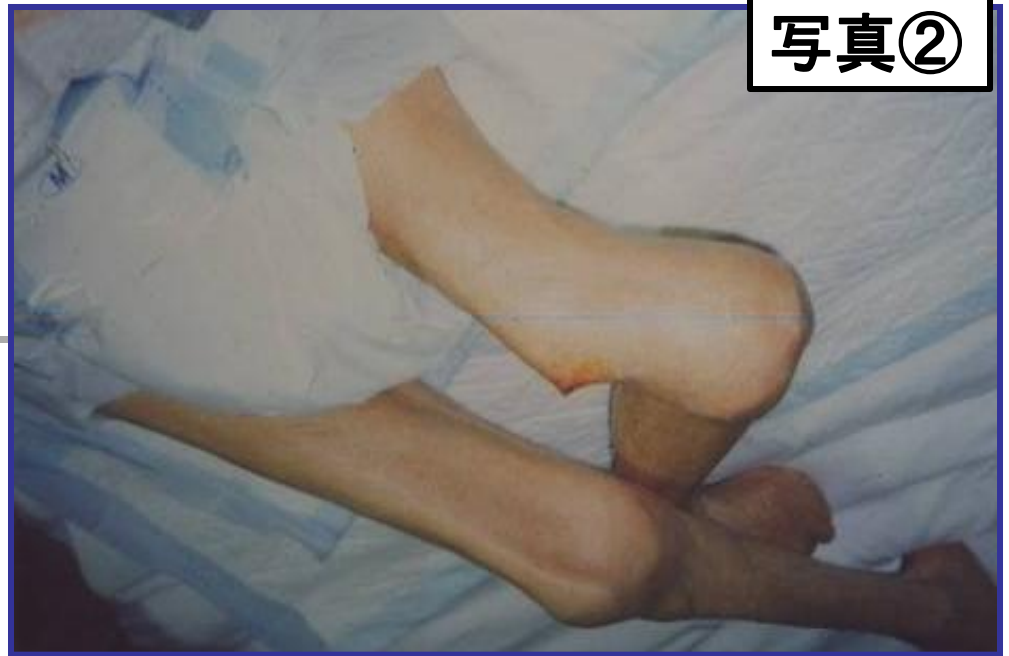

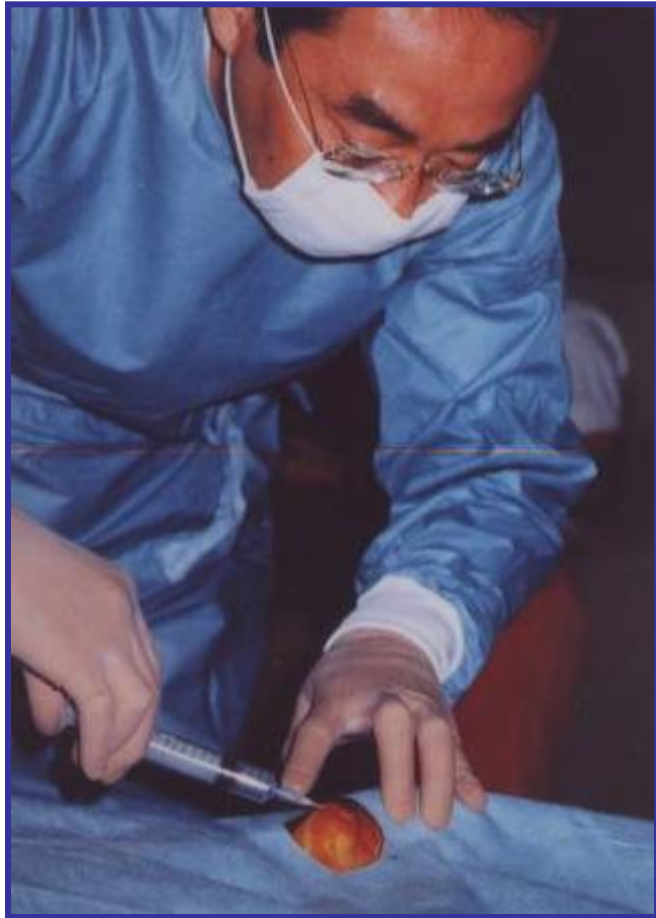

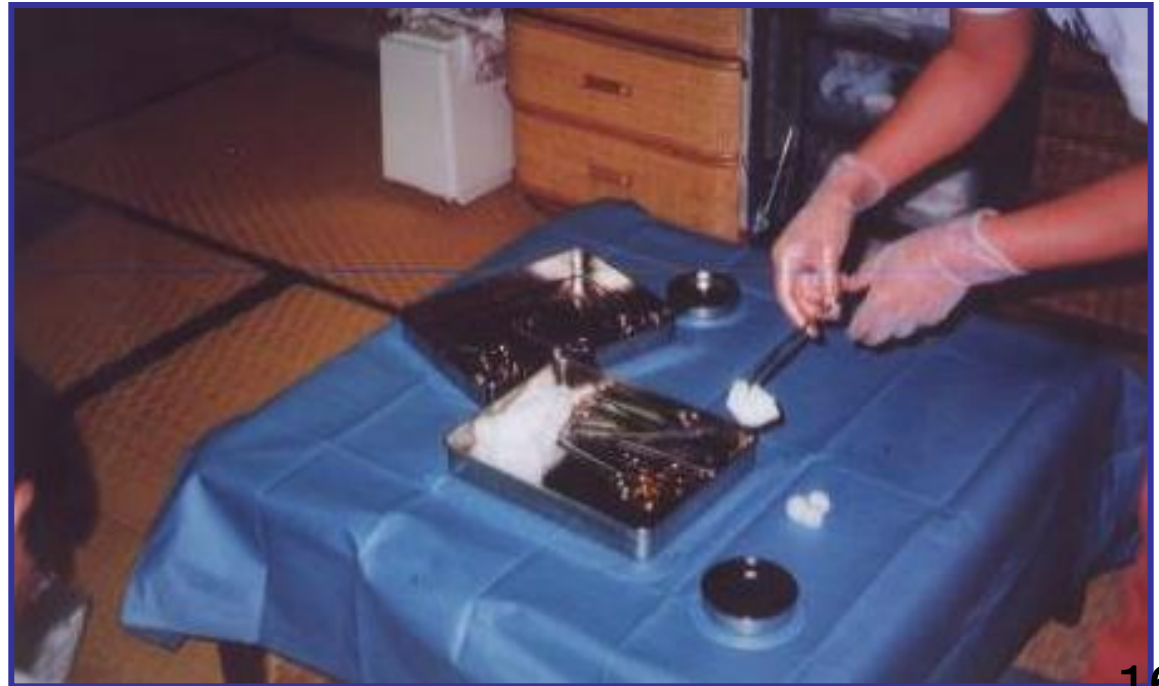

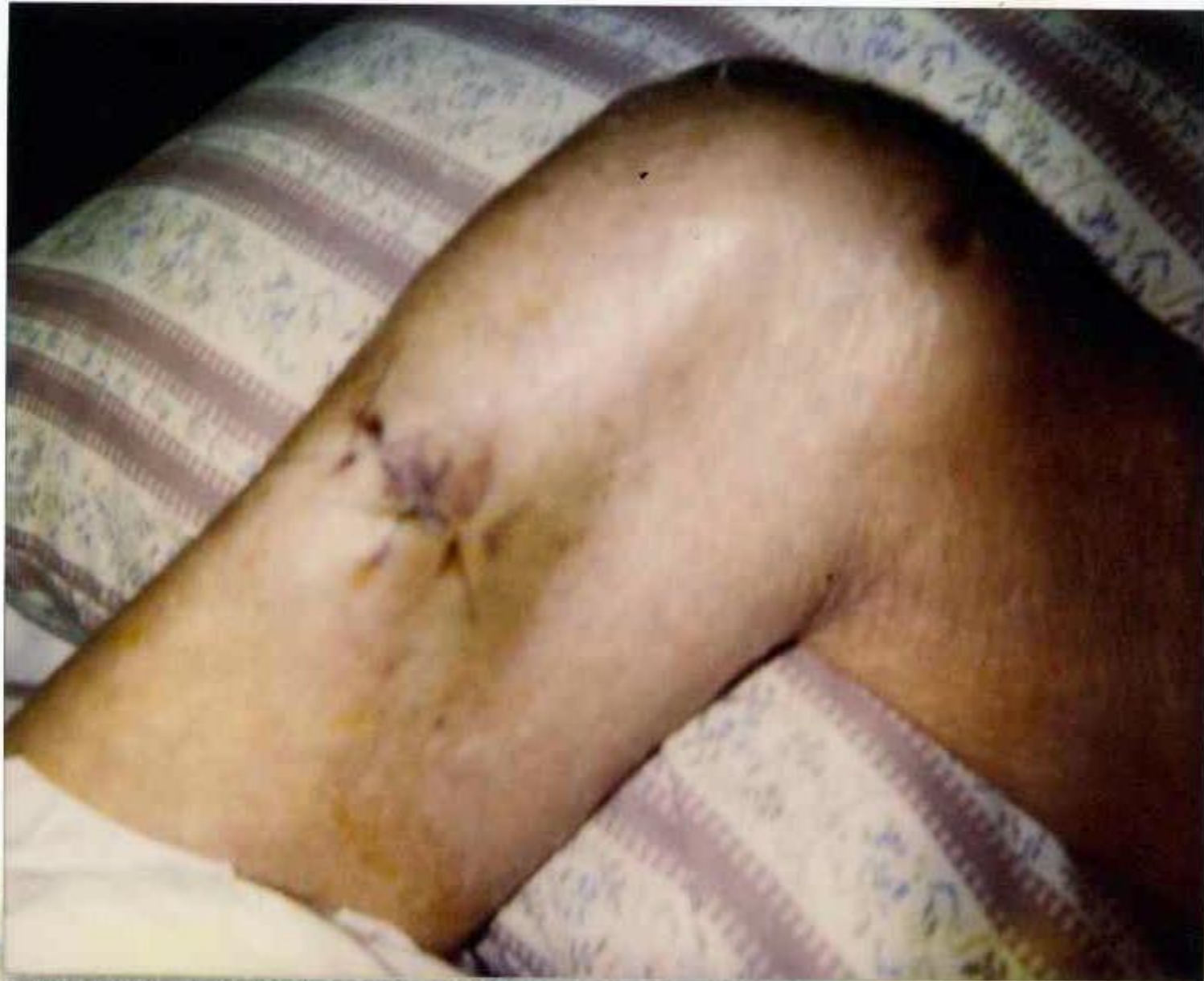

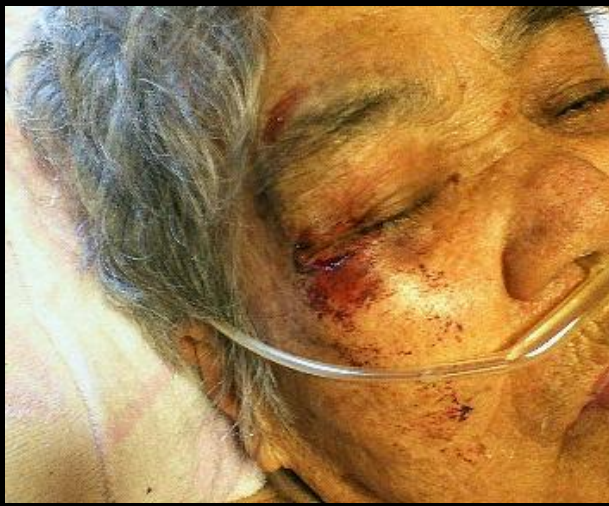

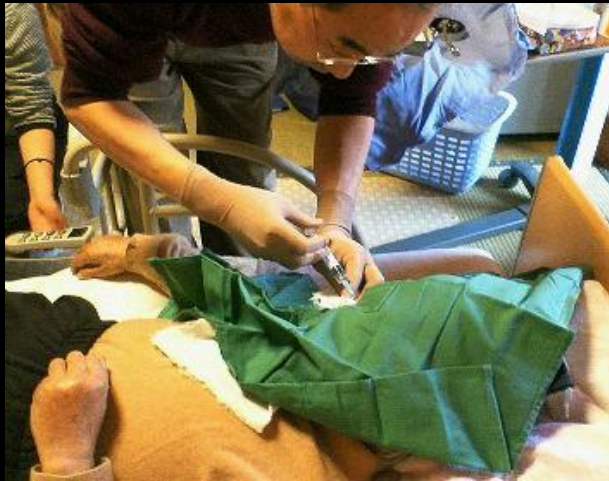

認知症高齢者 転等による外傷 自宅での縫合処置

HOT(在宅酸素療法継続中患者の通院の困難性)



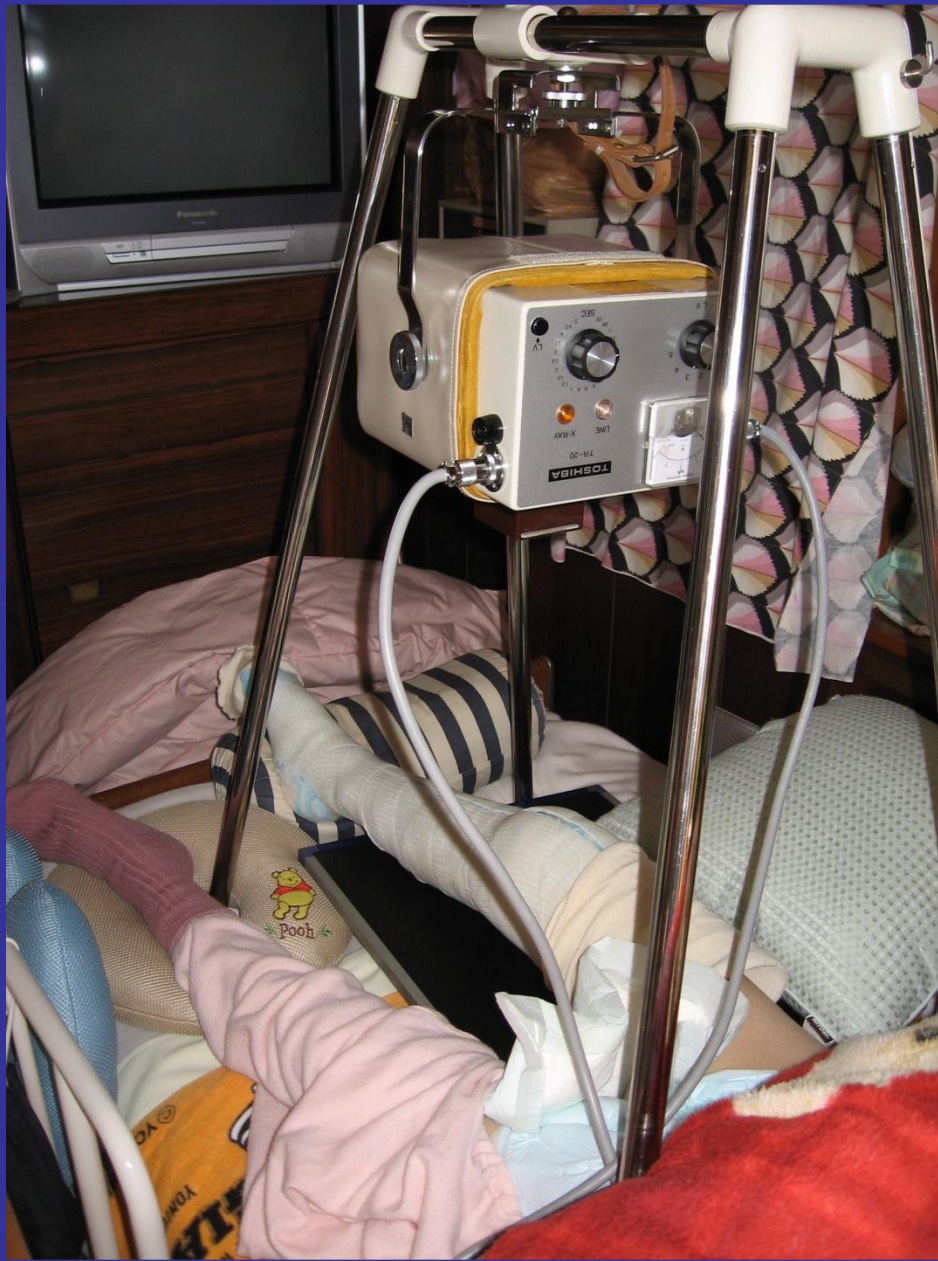

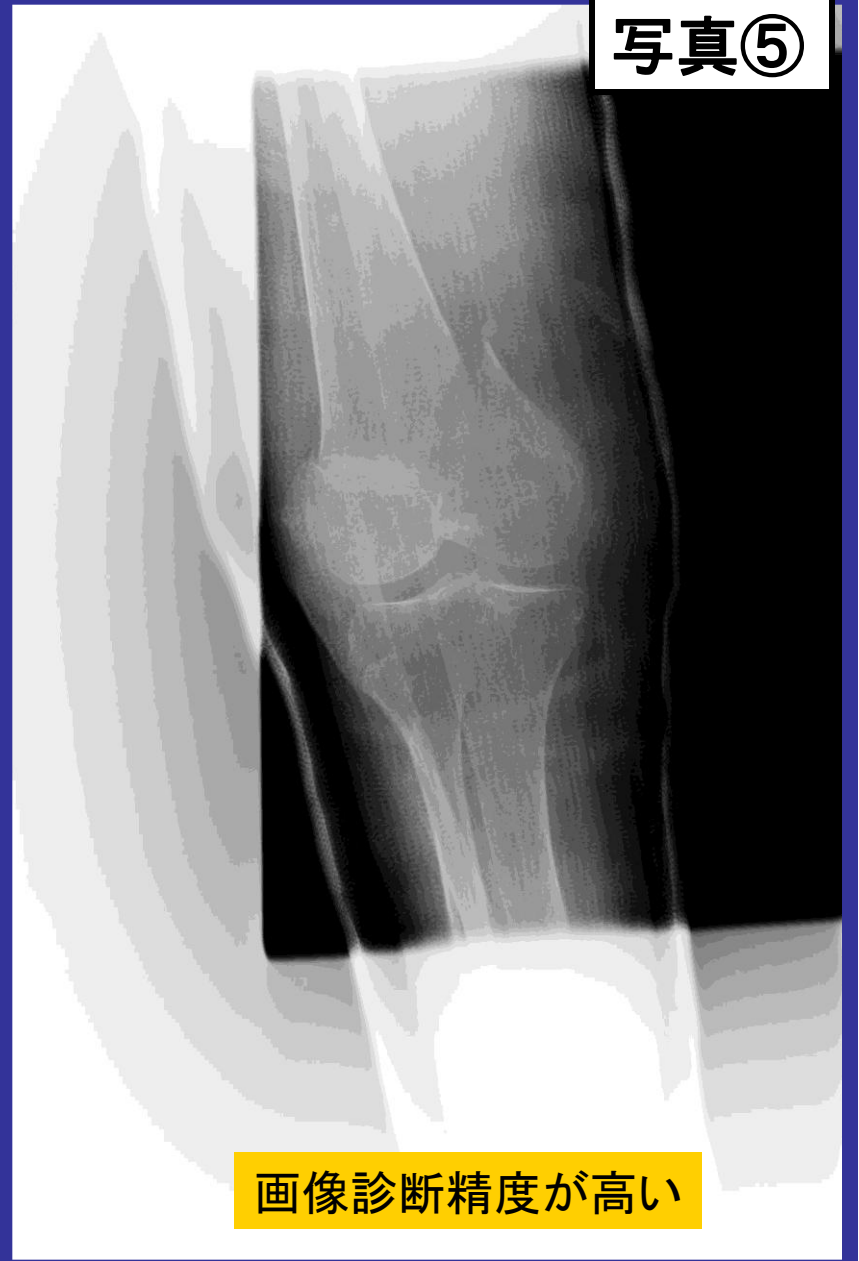

画像診断精度が高い