

2) 症例 2



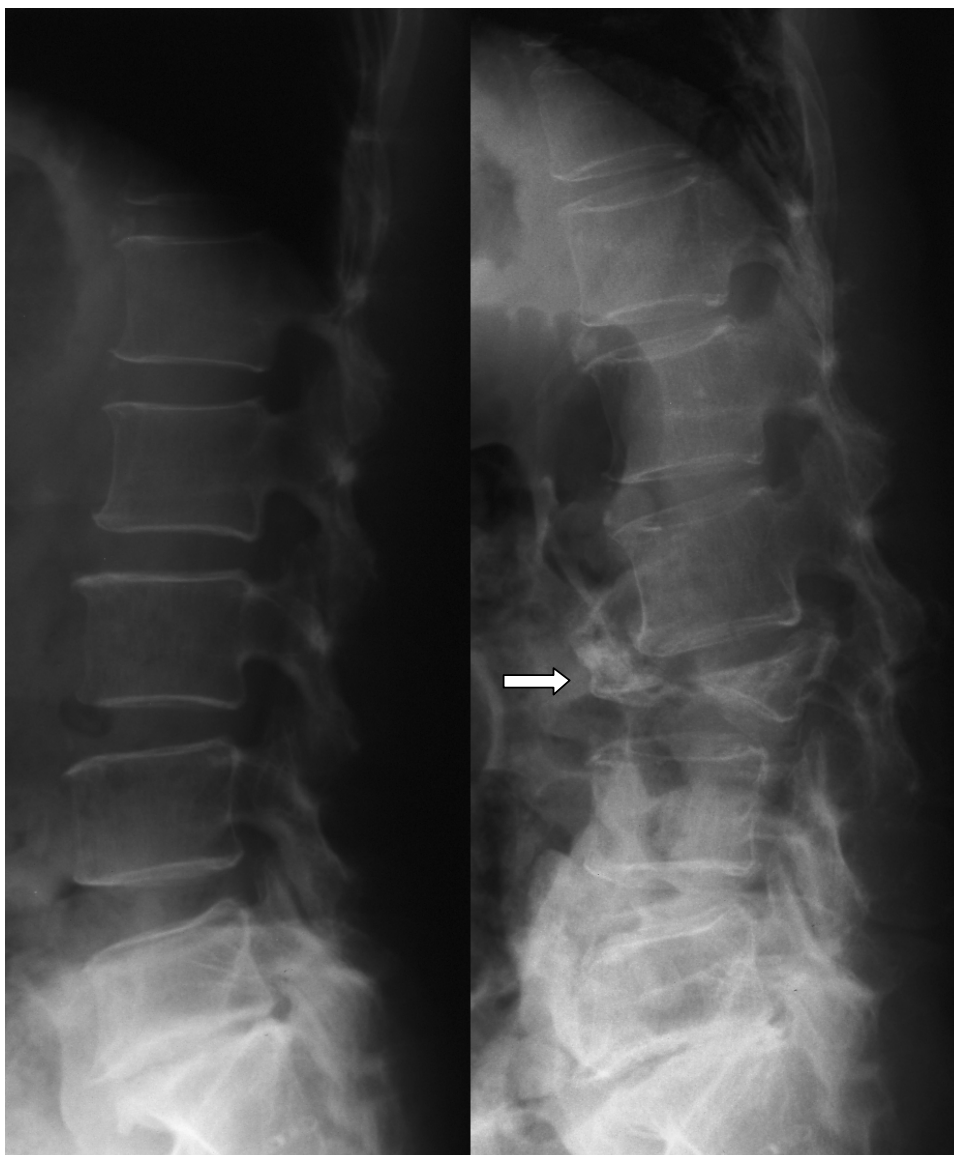

症例の説明

60歳代女性、153cm、43kg、閉経43歳、関節リウマチのStage II、class 2

55歳発症の関節リウマチ例で、約4年前からプレドニゾロン5mg/日、メトトレキサートを内服中、ビスフォスフォネートの内服はなし。

X線撮影（左）で、脊椎骨折なし。

骨密度(DXA) L2-4 YAM(若年成人女性)の80% そのまま経過を見ていた。

64歳時の腰椎X線撮影（右）で、第3腰椎の骨折を認めた。その間、明らかな外傷なく、時々腰痛があるのみであった。