



グレード2		図 15
薬 剤	カペシタビン	
疾 患	大腸がん	
所 見	紅斑と過角化が目立ち、亀裂を生じている。暗褐色調の色素沈着も伴う。疼痛があるが日常生活に支障はなくグレード2と判定。	



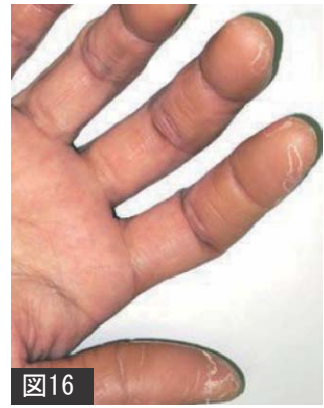

グレード1		図 16
薬 剤	ソラフェニブ	
疾 患	腎細胞がん	
所 見	指先部に落屑が目立つが、明らかな亀裂はみられない。疼痛を伴わずグレード1と判定。	



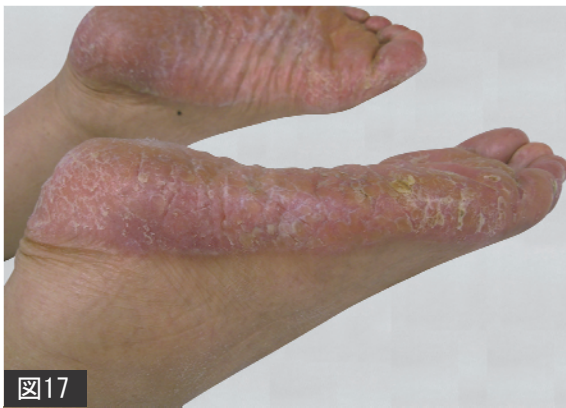

グレード3		図 17
薬 剤	カペシタビン	
疾 患	乳がん	
所 見	紅斑と過角化が目立ち、顕著な落屑を伴う。深い亀裂のために疼痛が強く、歩行が困難であり、グレード3と判定。	